Αμυλοείδωση
καρδιάς (χρώση
ερυθρού του Κογκό -
Congo Red).



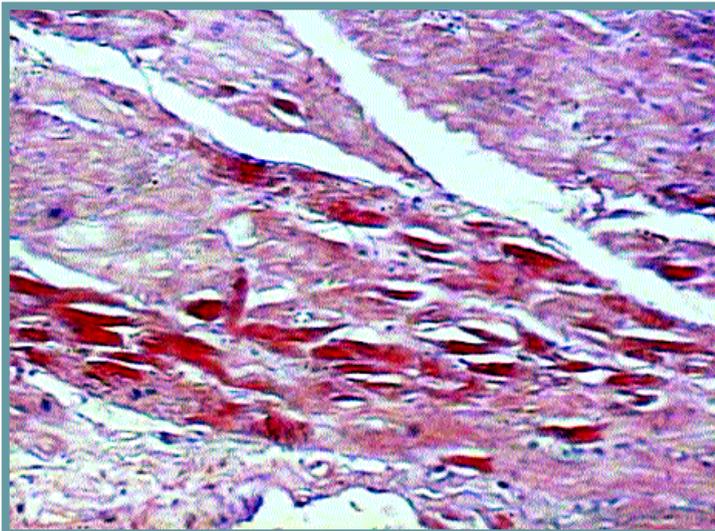

Σύνδρομο διάχυτης
κυψελιδικής βλάβης
πνεύμονα. Λίγες
πνευμονικές κυψελίδες
που επαλείφονται
από υαλοειδή
μεμβράνη.

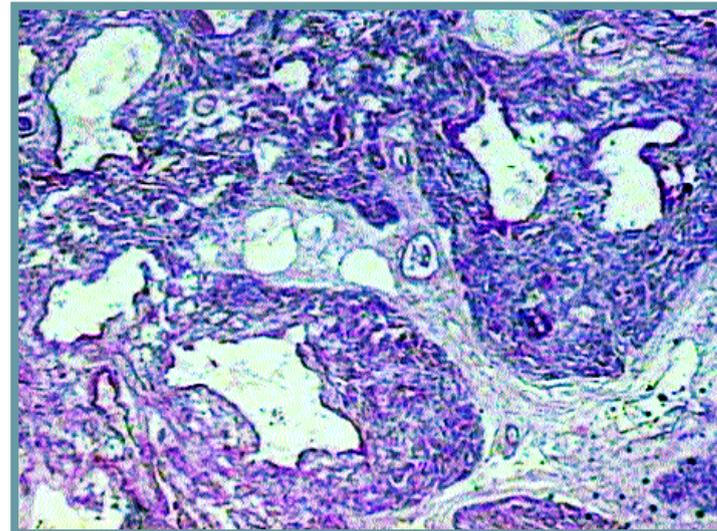

Σύνδρομο διάχυτης
κυψελιδικής βλάβης
πνεύμονα σε
μεγαλύτερη
μεγέθυνση.

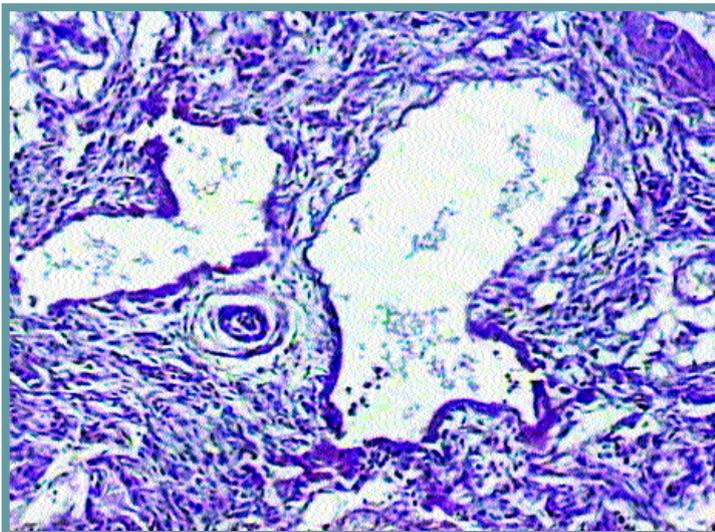

Πνευμονικό
παρέγχυμα με εικόνα
φαιάς σκλήρυνσης.

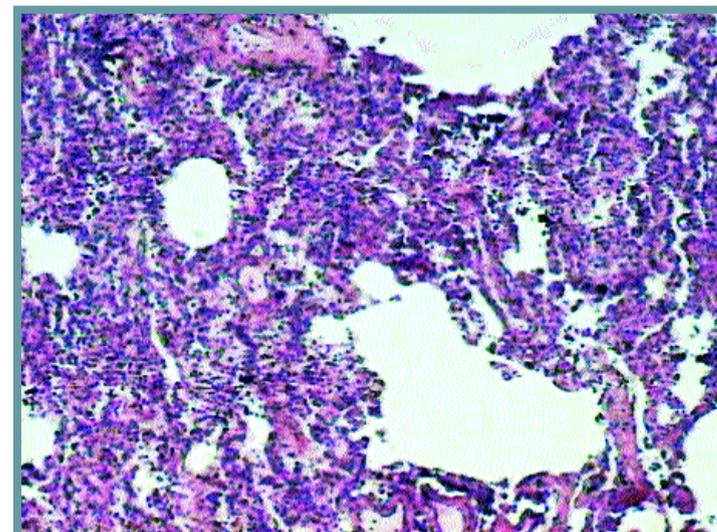

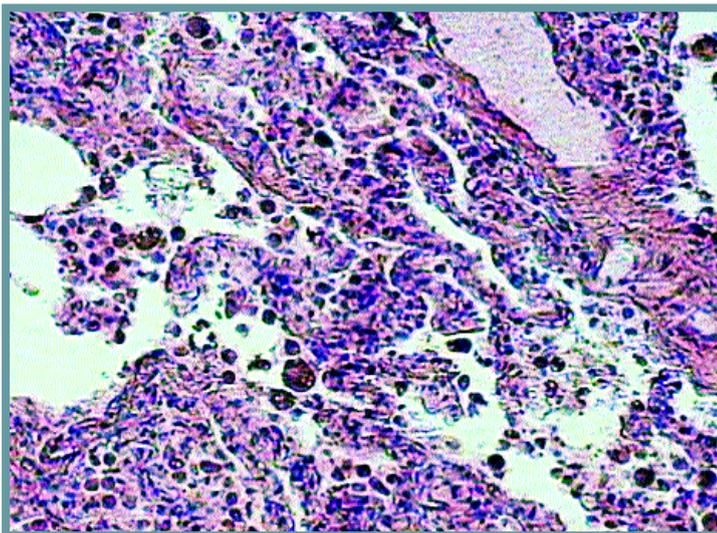

Πνευμονικό παρέγχυμα με εικόνα φαιάς σκλήρυνσης σε μεγαλύτερη μεγέθυνση. Άφθονα μακροφάγα που φαγοκυττάρωνουν αιμοσιδηρίνη.



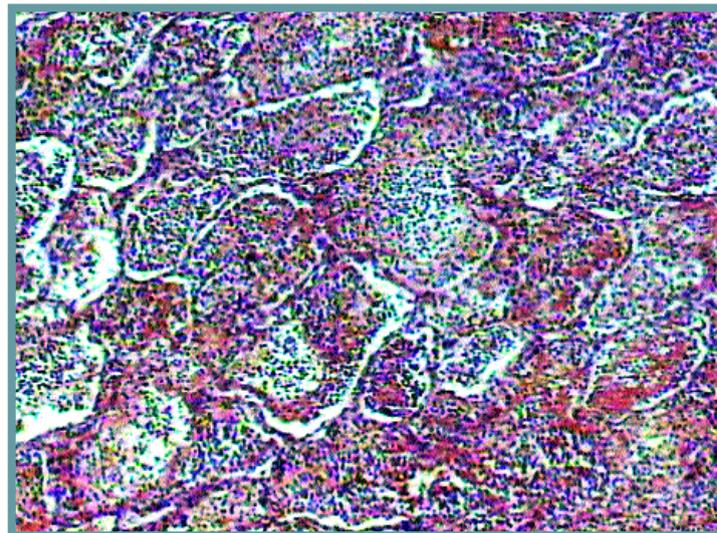

Λοβώδης πνευμονία: πλήρωση των κυψελίδων με εξίδρωμα.

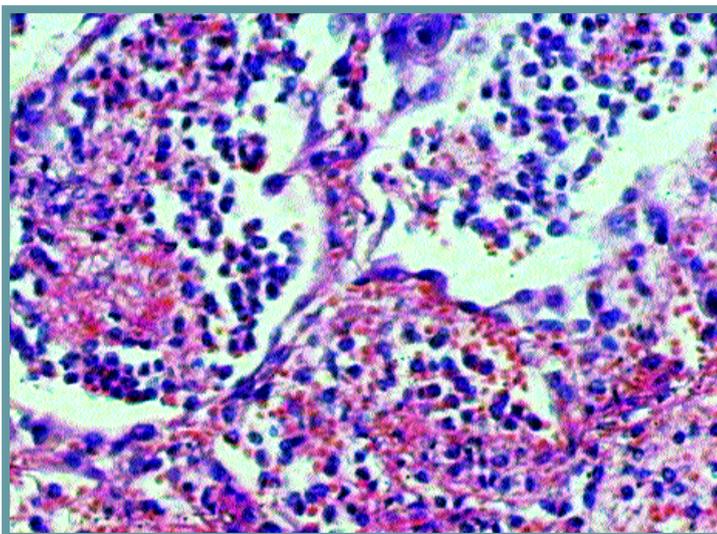

Λοβώδης πνευμονία σε μεγαλύτερη μεγέθυνση. Εξίδρωμα αποτελούμενο από άφθονα ουδετερόφιλα πολυμορφοπύρρηνα και μονοπύρρηνα.

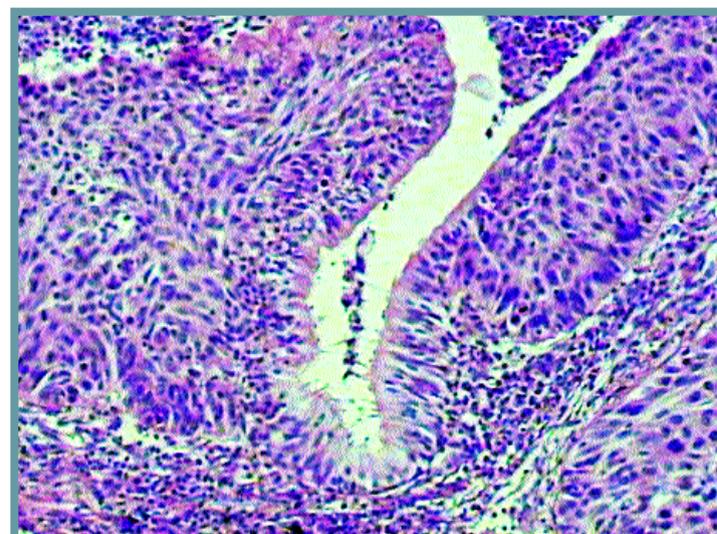

Επιδερμοειδές καρκίνωμα πνεύμονα. Κλάδος βρόγχου περίξ του οποίου αναπτύσσεται το εν λόγω καρκίνωμα, μέτριας διαφοροποίησης.

Επιδερμοειδές
καρκίνωμα πνεύμονα
σε μεγαλύτερη
μεγέθυνση.
Στο αριστερό τμήμα
της εικόνας διακρίνο-
νται δύο συμπαγείς
αθροίσεις καρκινικών
κυττάρων. Στο δεξιό
μέρος της εικόνας δια-
κρίνεται φλεγμονώδες
εξίδρωμα.



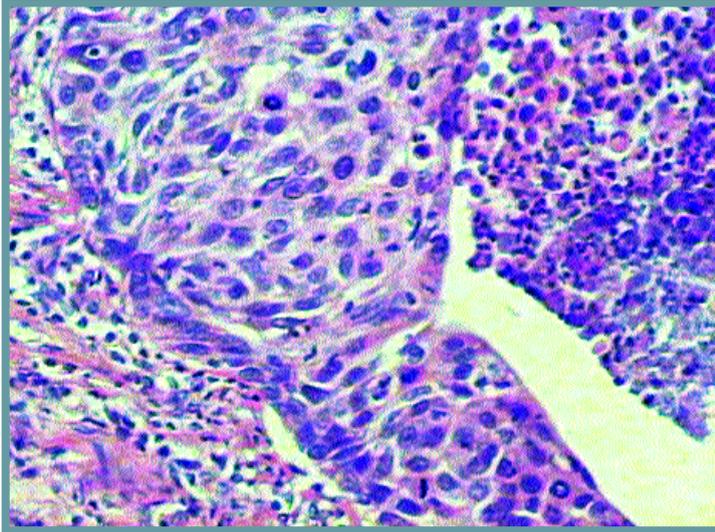

Αδενοκαρκίνωμα
πνεύμονα καλής δια-
φοροποίησης.
Διακρίνονται σωληνώ-
δεις σχηματισμοί.

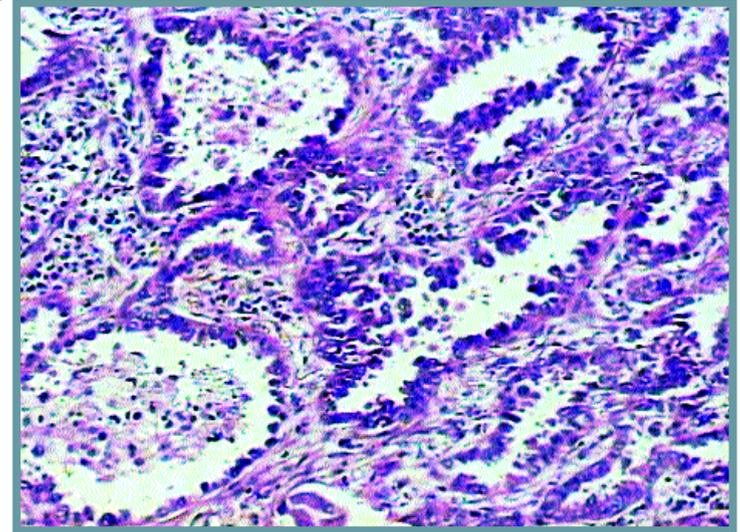

Αδενοκαρκίνωμα
πνεύμονα
σε μεγαλύτερη
μεγέθυνση.
Διακρίνονται
τα καρκινικά κύτταρα
που επαλείφουν τους
σωληνώδεις
σχηματισμούς.

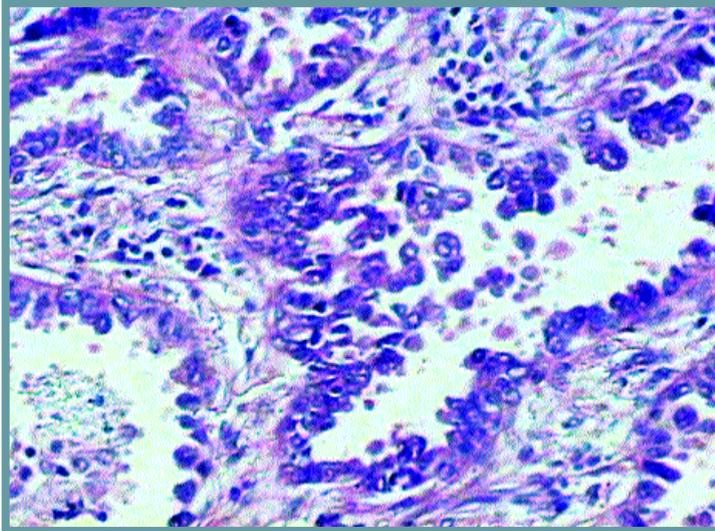

Μικροκυτταρικό
καρκίνωμα πνεύμονα.
Ευμεγέθεις συμπαγείς
ομάδες καρκινικών
κυττάρων με σχετικά
ομοιόμορφους, μικρού
μεγέθους, βαθυχρωμα-
τικούς πυρήνες (δίκηνη
κόκκων κριθής -
oat cell).





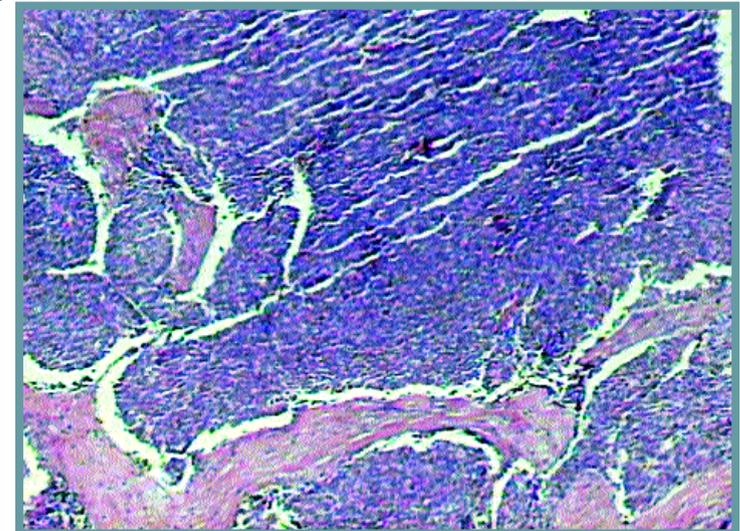

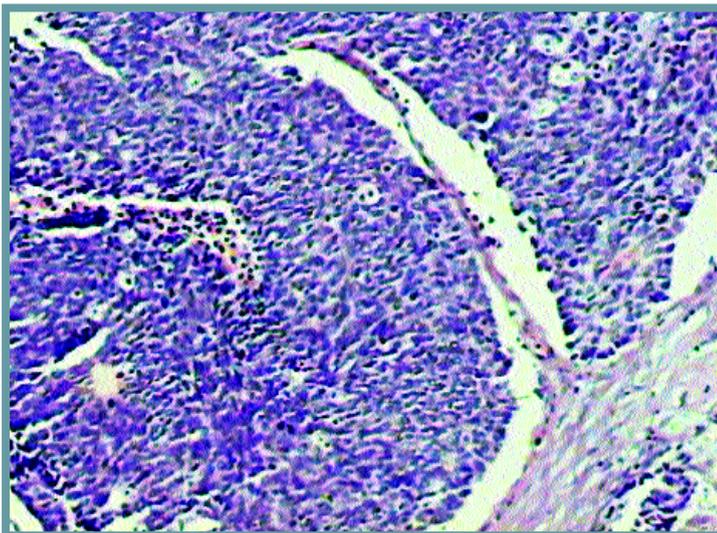

Μικροκυτταρικό
καρκίνωμα πνεύμονα.
Διακρίνονται τα μικρού
μεγέθους καρκινικά
κύτταρα.



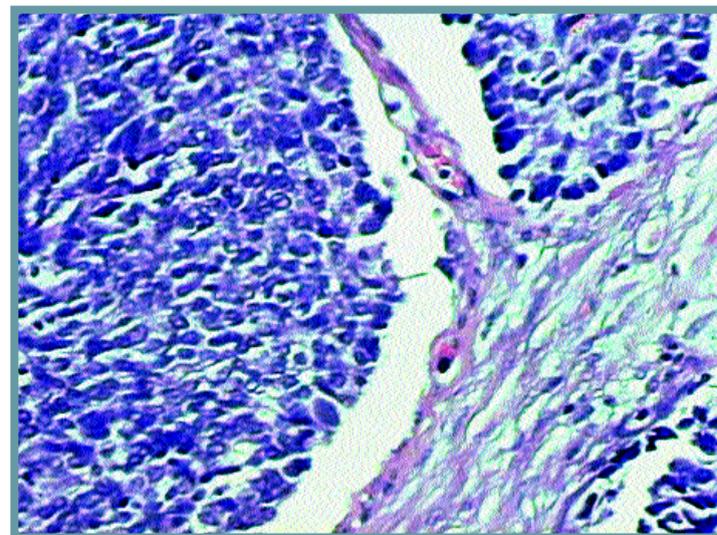

Μικροκυτταρικό
καρκίνωμα πνεύμονα
σε μεγαλύτερη
μεγέθυνση.