

*Ωμική Ζώνη
&
Μασχαλιαία Κοιλότητα*

*E Johnson
Αν. Καθηγήτρια
Εργαστήριο Ανατομίας*

E. Τζόνσον, Αν. Καθηγήτρια

Μείζων Θωρακικός





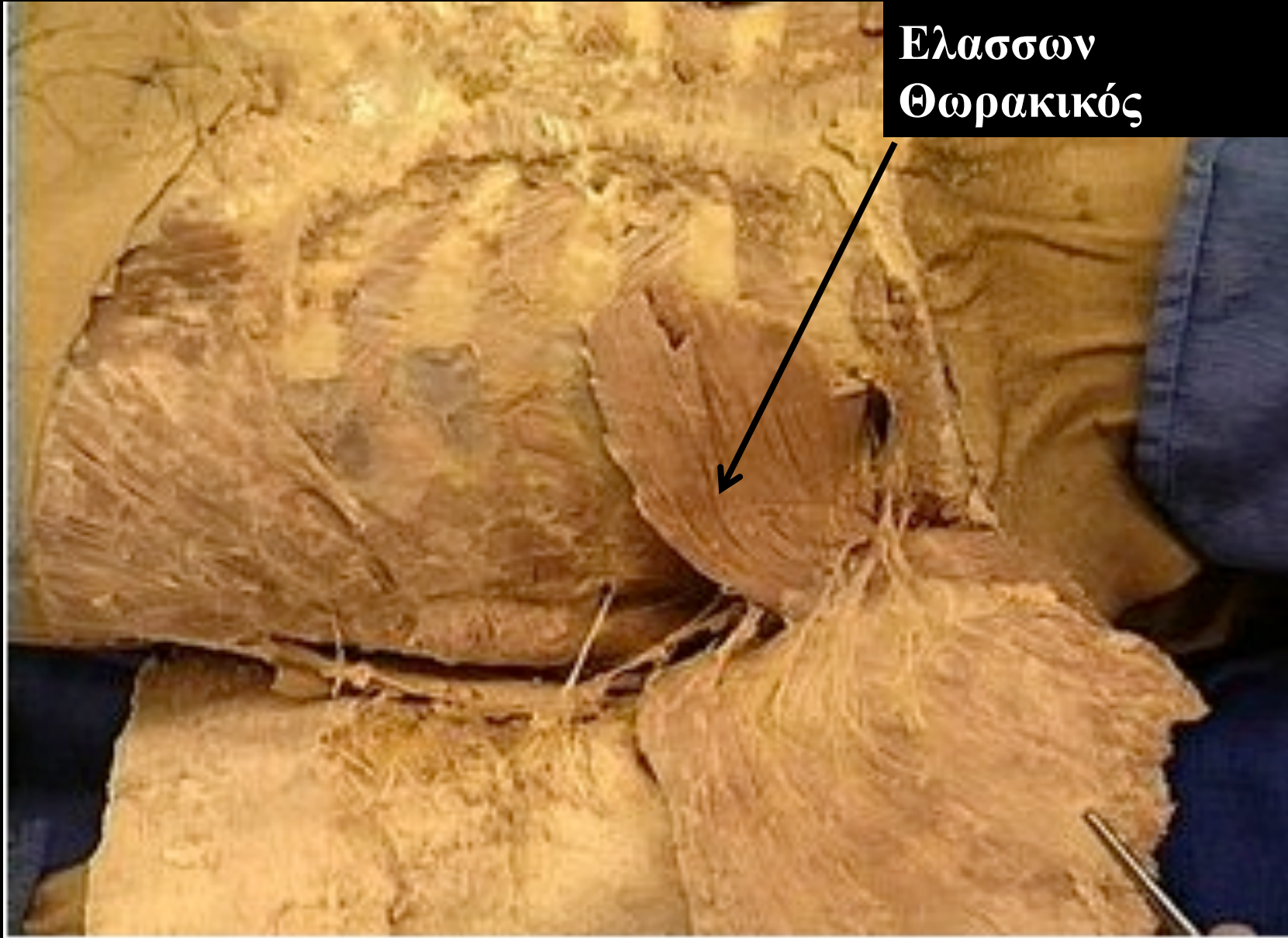

**Ελαστων
Θωρακικός**

Ακρωμοθωρακική αρτηρία



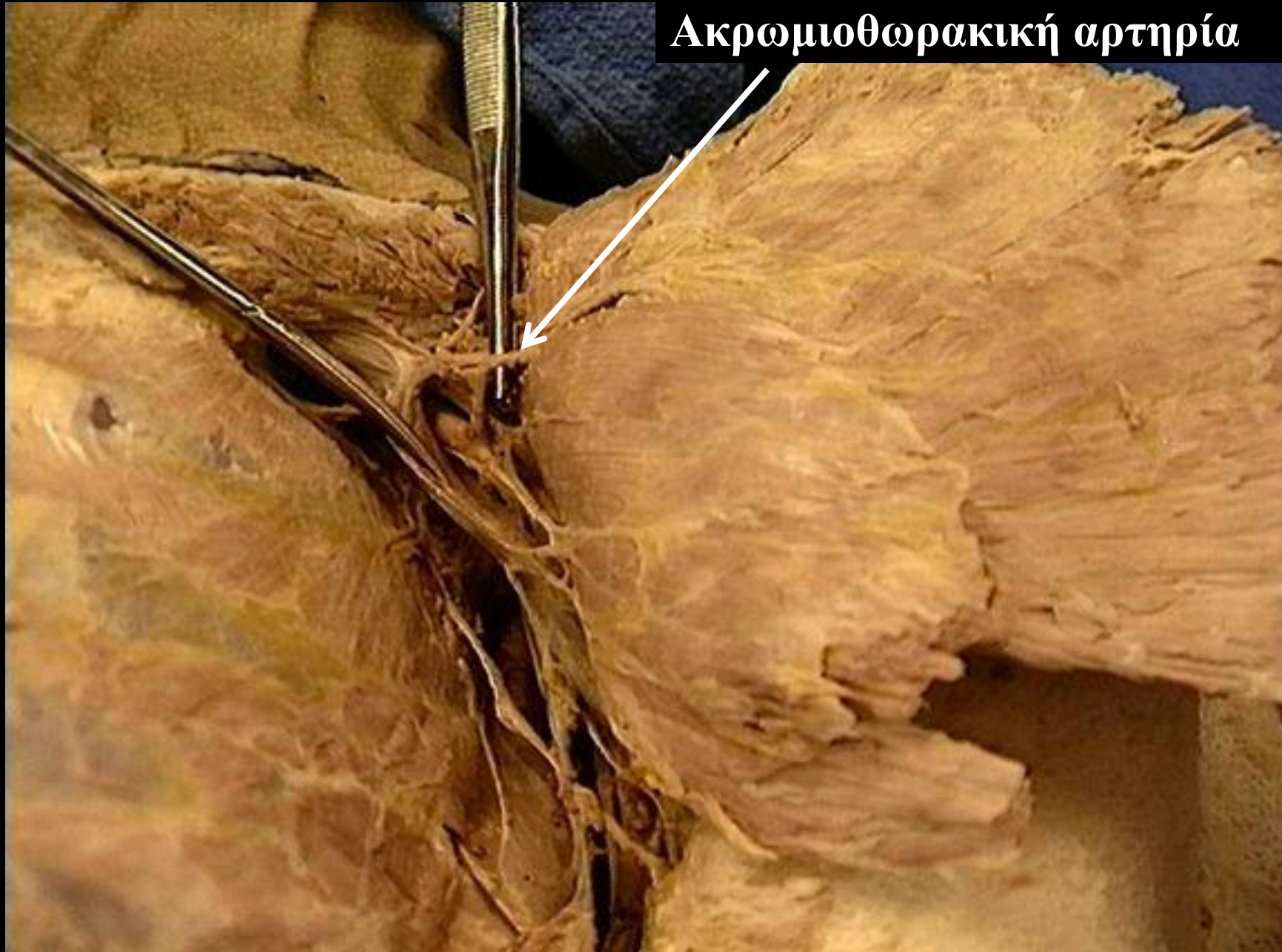

Ε. Τζόνσον, Αν. Καθηγήτρια

Έσω & έξω
θωρακικό νεύρο

Ανατομή Μασχάλη



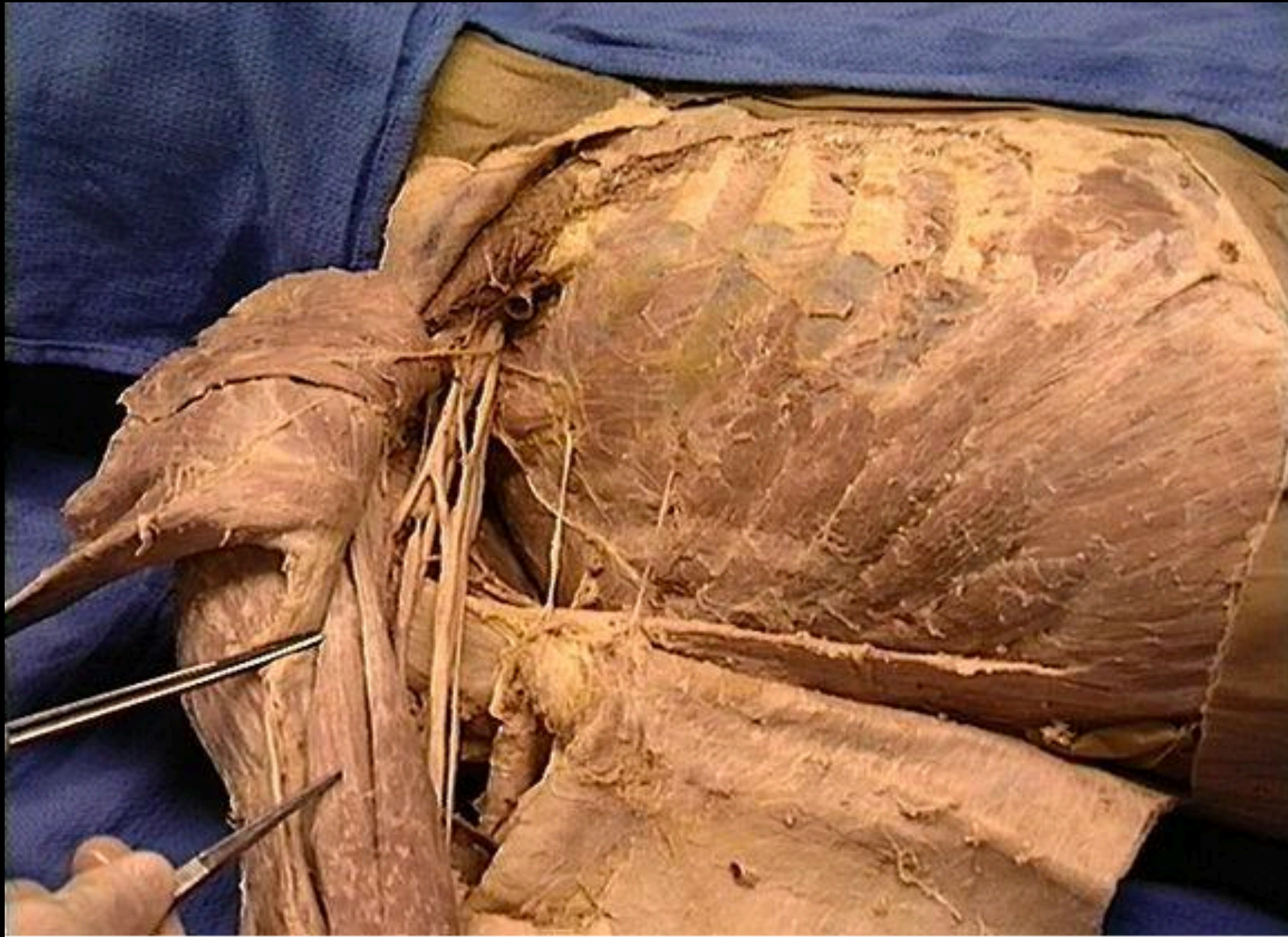

Ε. Τζόνσον, Αν. Καθηγήτρια

Υποκλείδια φλέβα



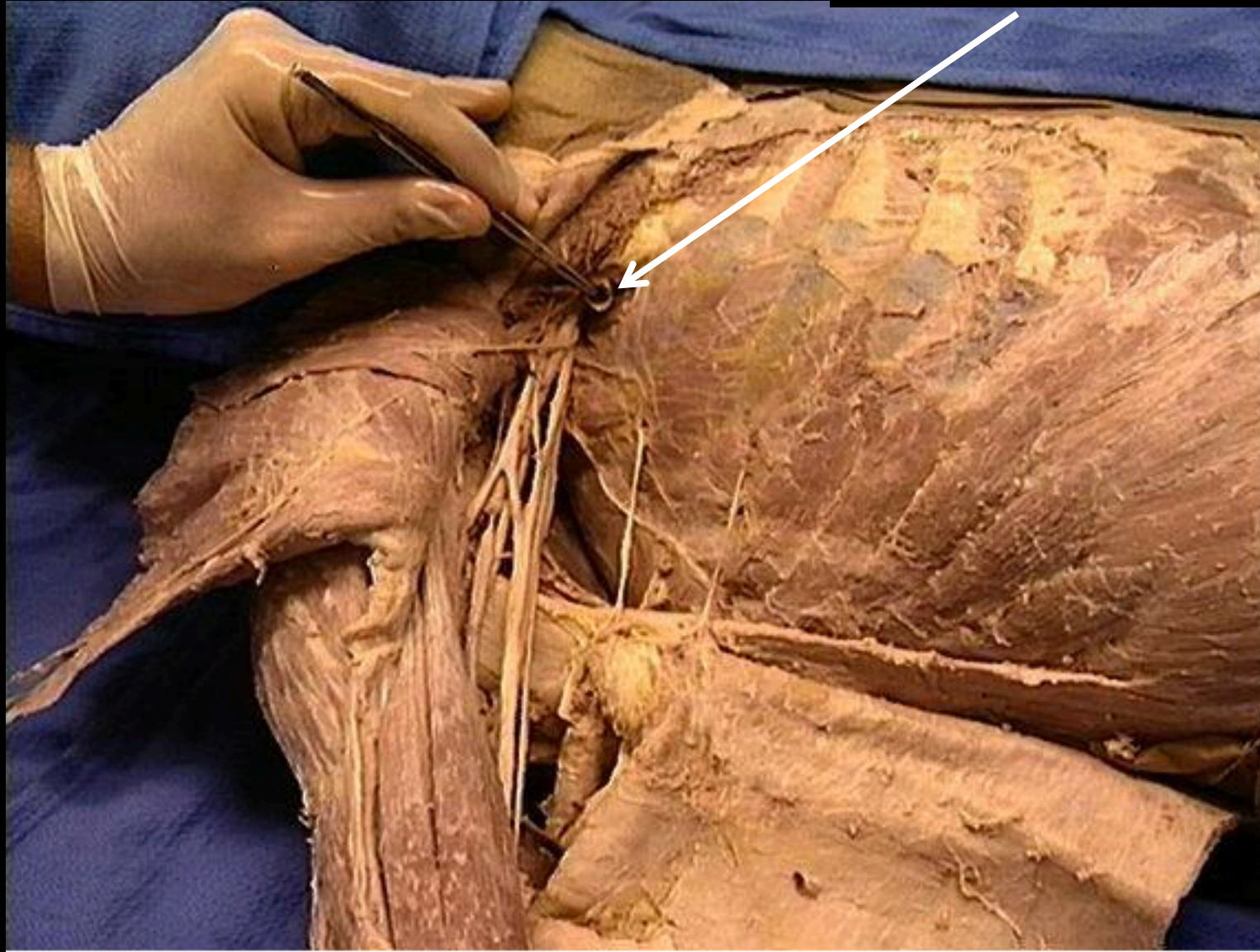

Ε. Τζόνσον, Αν. Καθηγήτρια

Μασχαλιαία αρτηρία



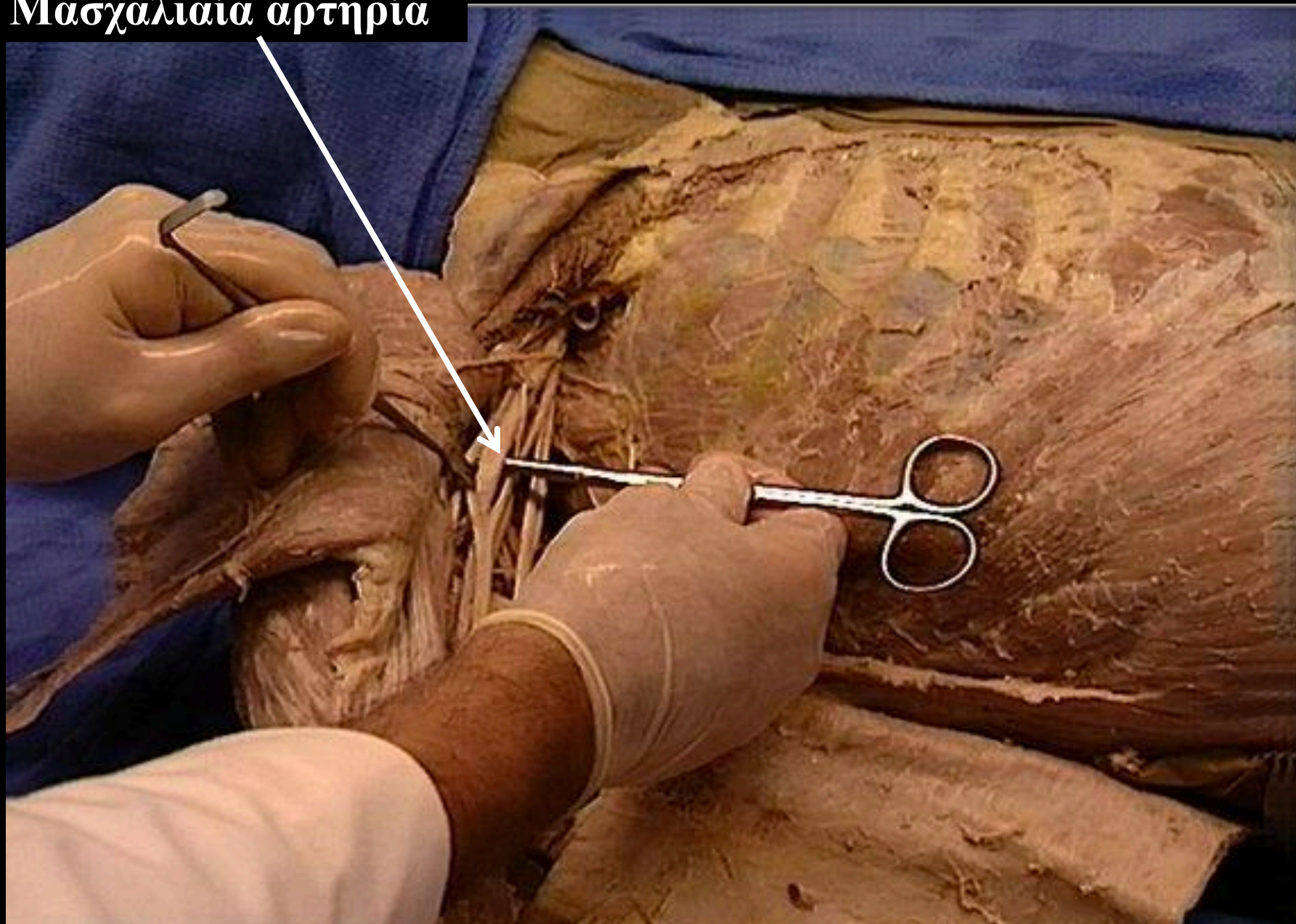

Ε. Τζόνσον, Αν. Καθηγήτρια

**Μασχαλιαία αρτηρία
1η μοίρα**

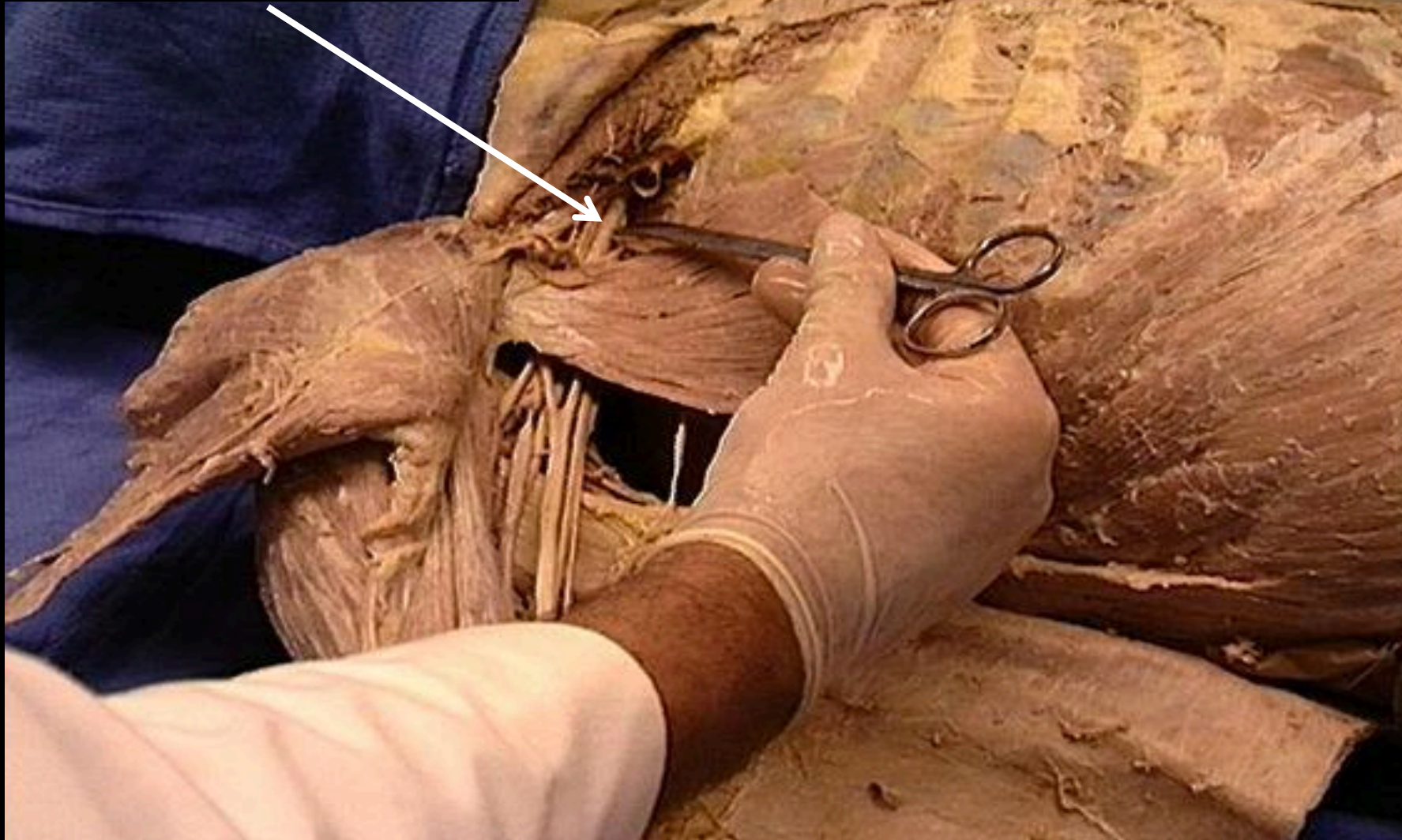

**Μασχαλιαία αρτηρία
2η μοίρα**



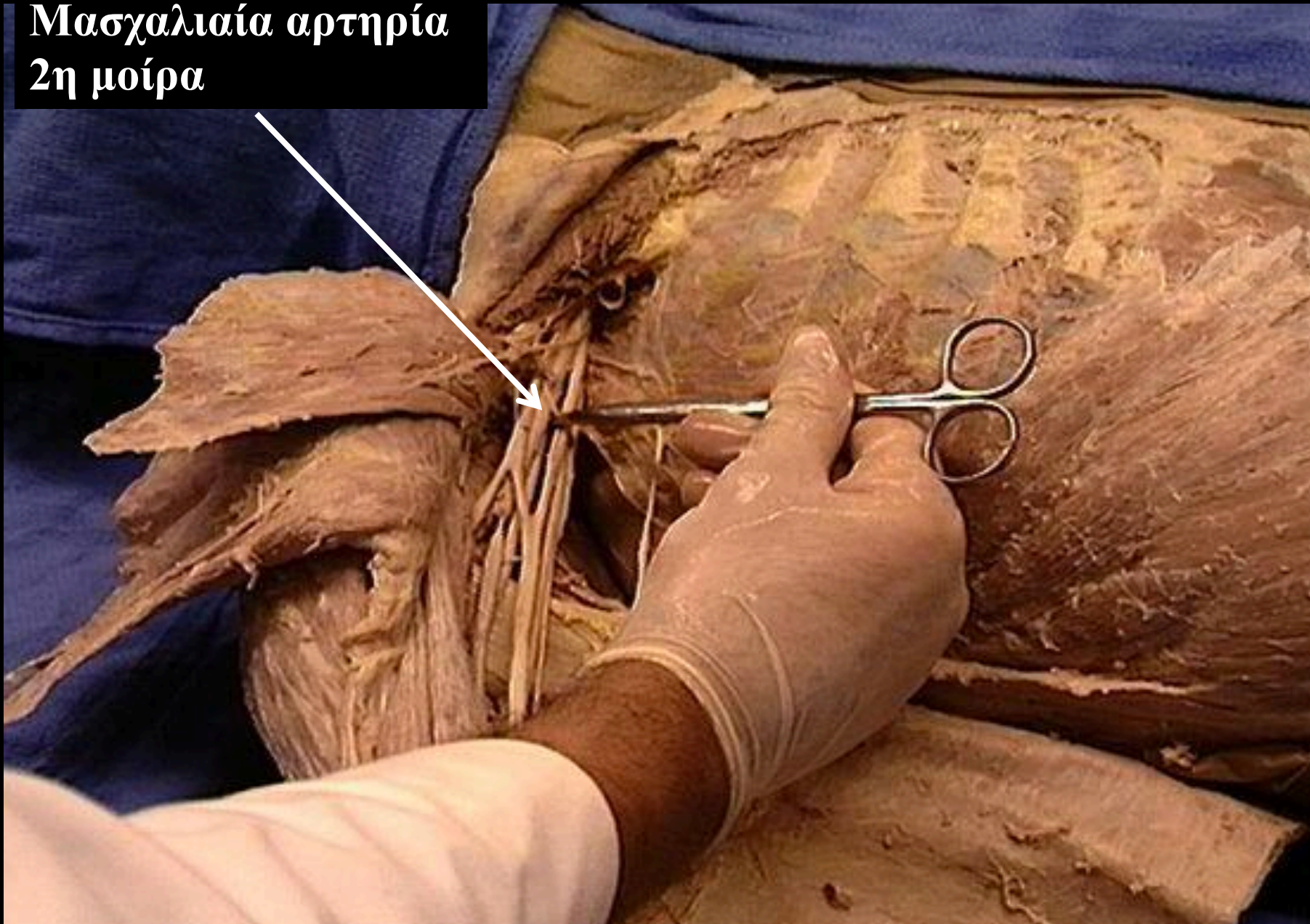

Ε. Τζόνσον, Αν. Καθηγήτρια

**Μασχαλιαία αρτηρία
3η μοίρα**



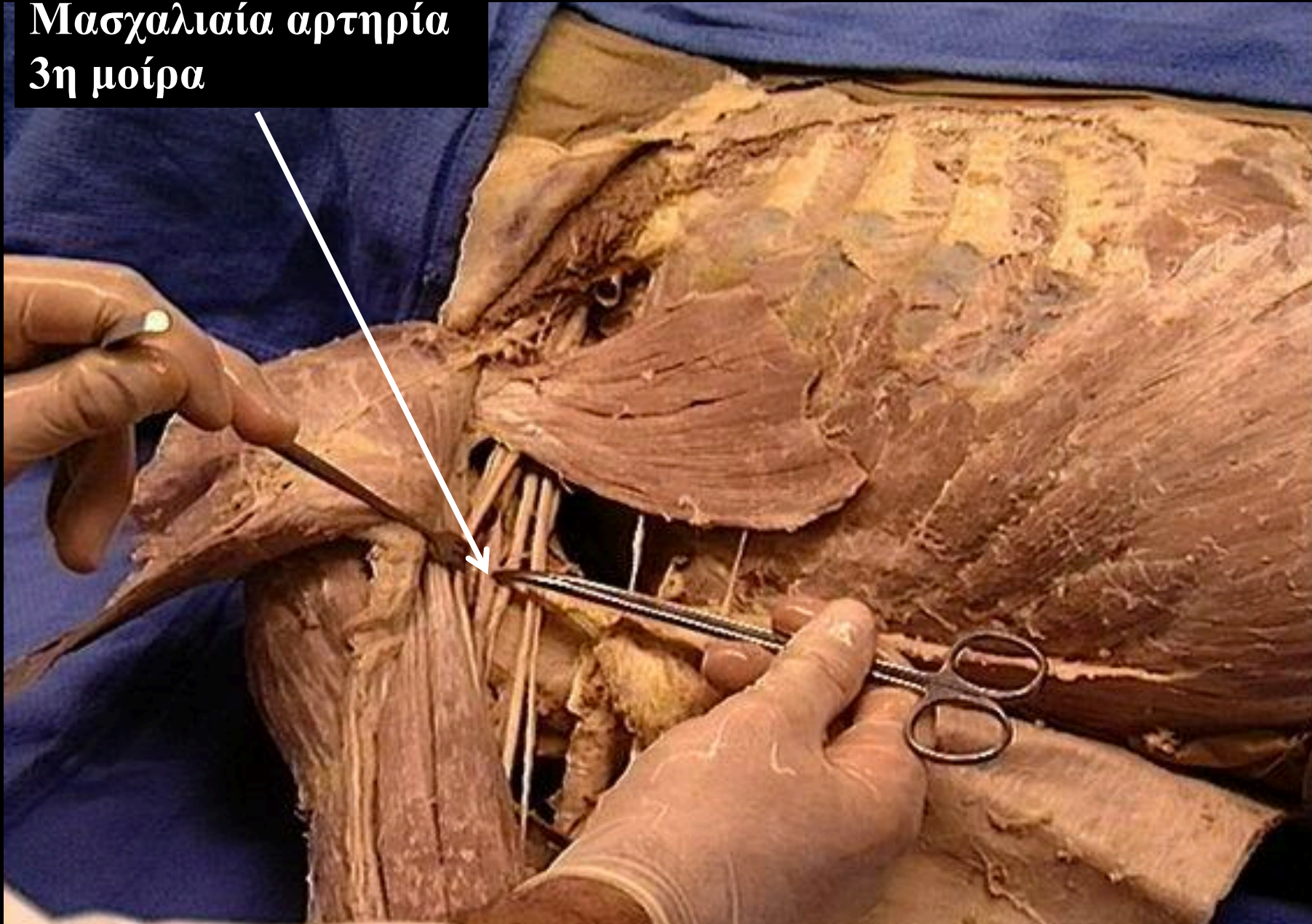

Ε. Τζόνσον, Αν. Καθηγήτρια

Πρόσθια άποψη

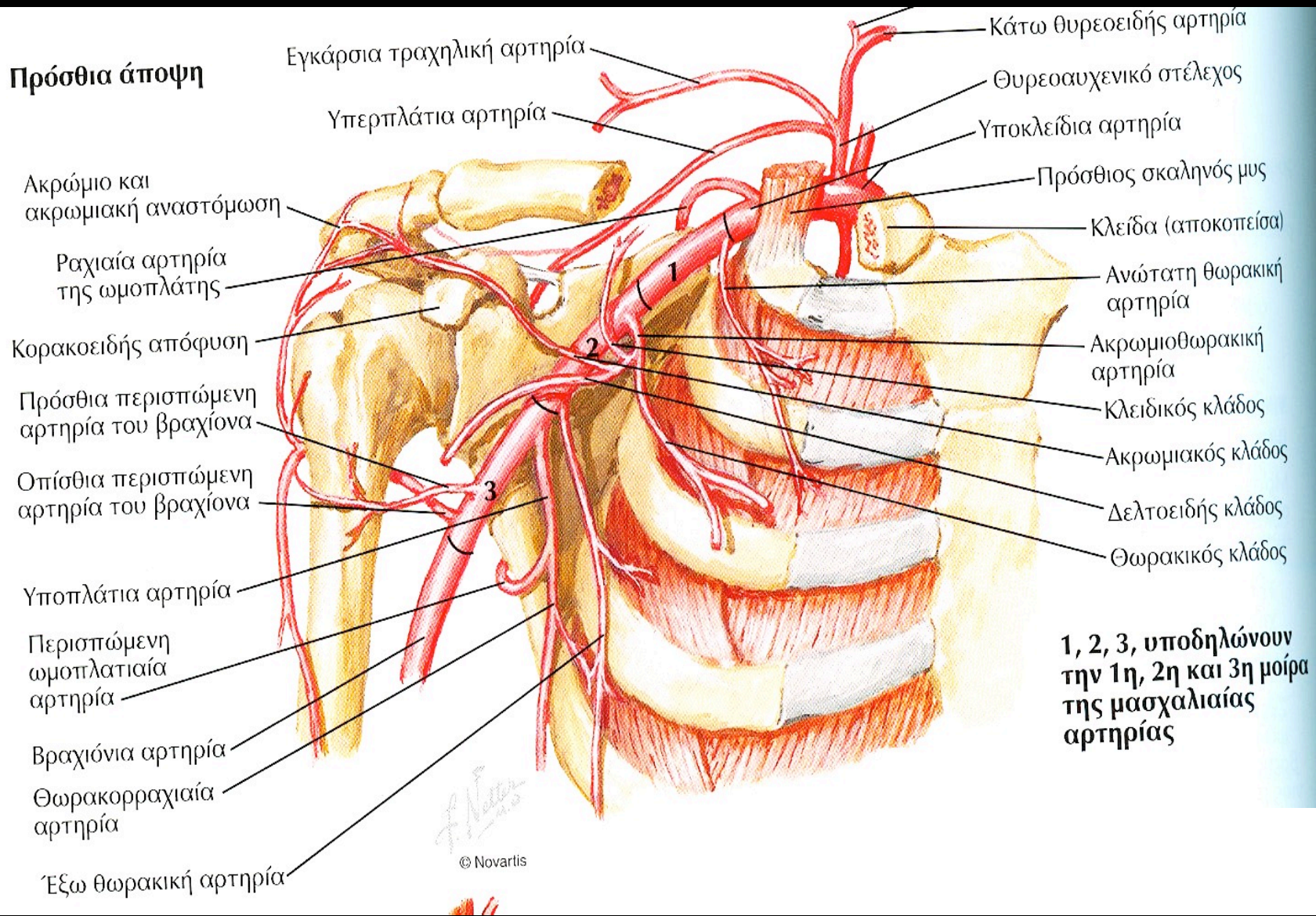

1, 2, 3, υποδηλώνουν την 1η, 2η και 3η μοίρα της μασχαλιαίας αρτηρίας

Ακρωμοθωρακική
αρτηρία



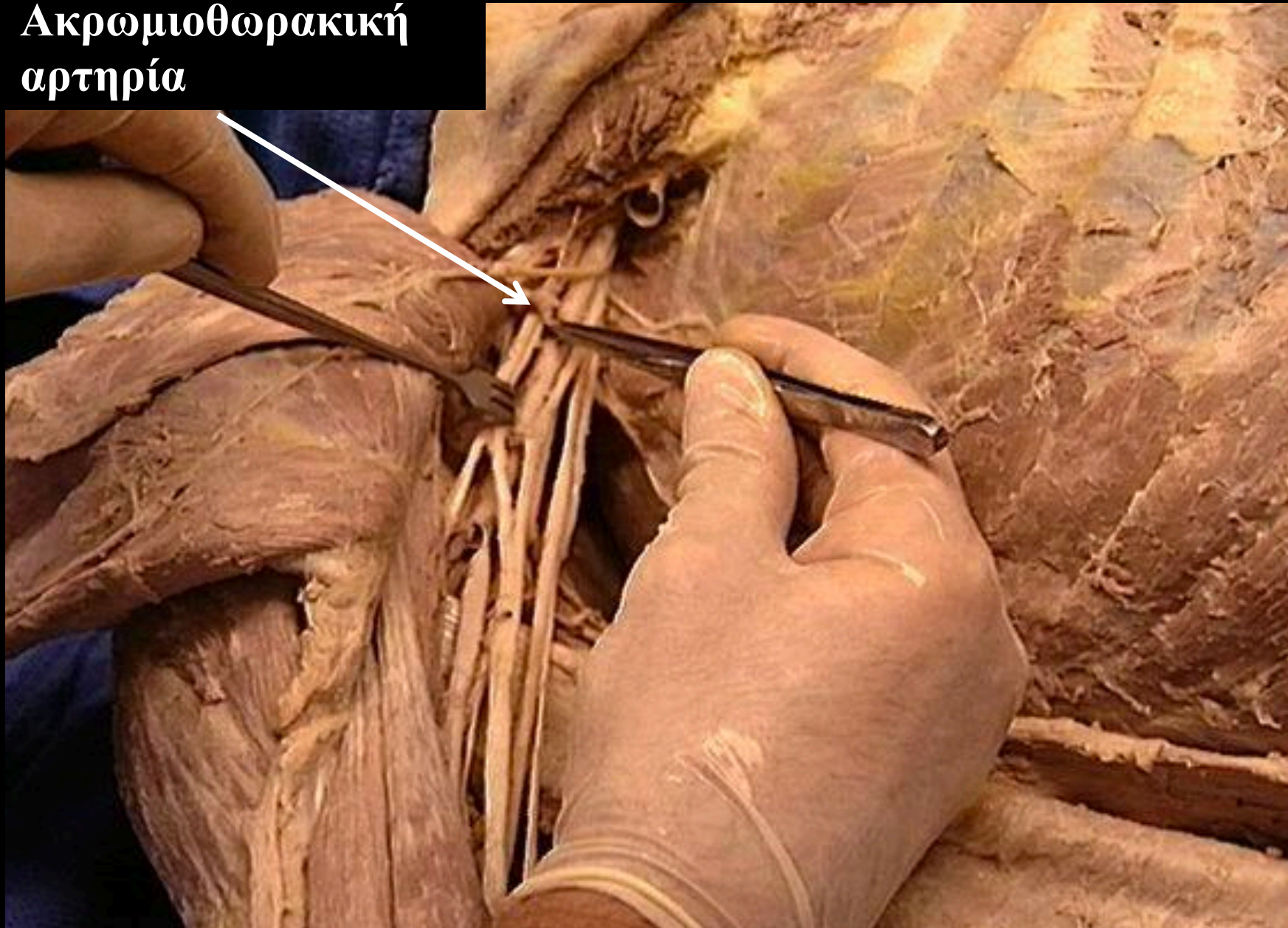

Έξω δευτερεύον στέλεχος του
βραχιόνιου πλέγματος



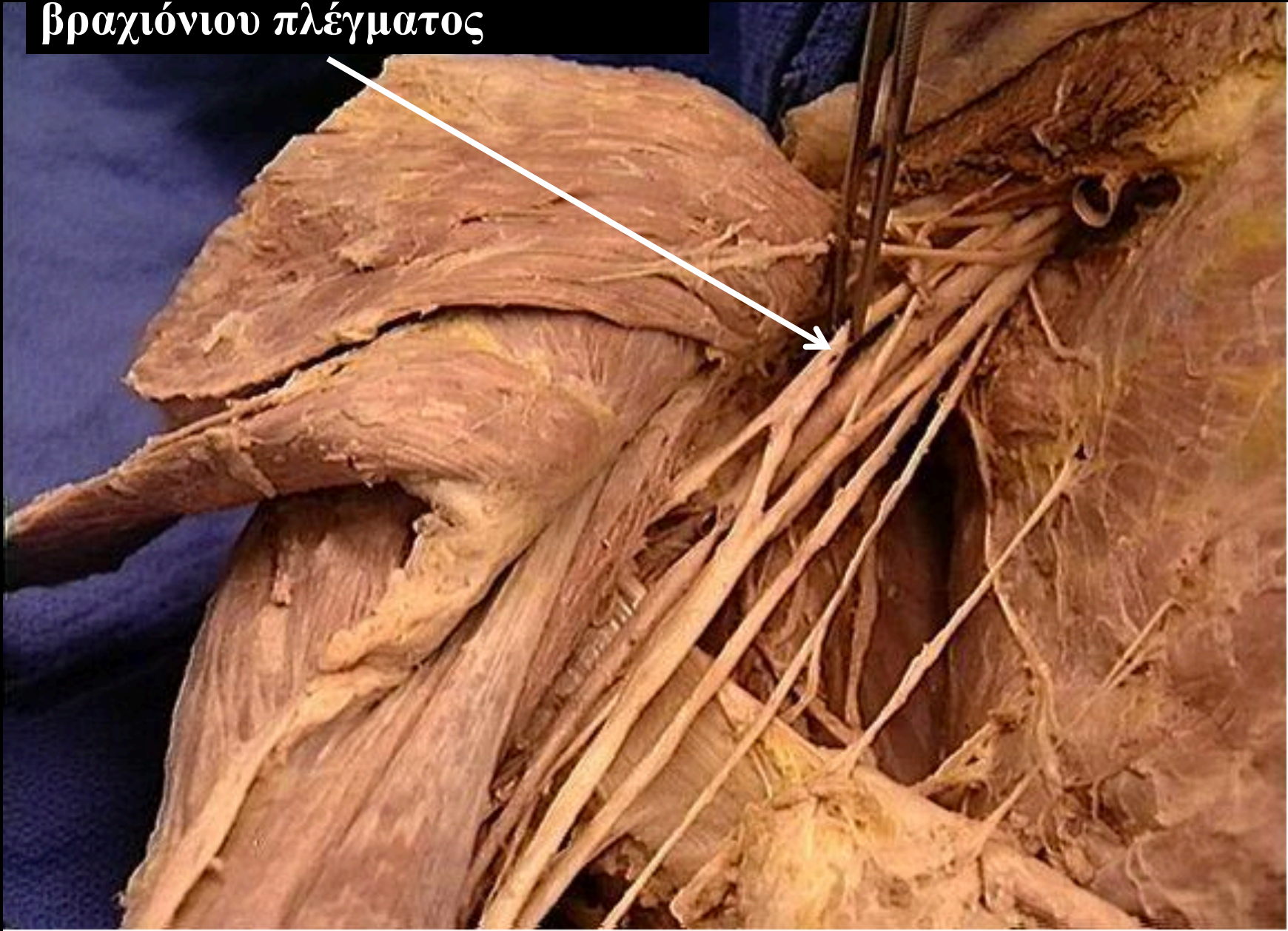

Έσω δευτερεύον στέλεχος του
βραχιόνιου πλέγματος



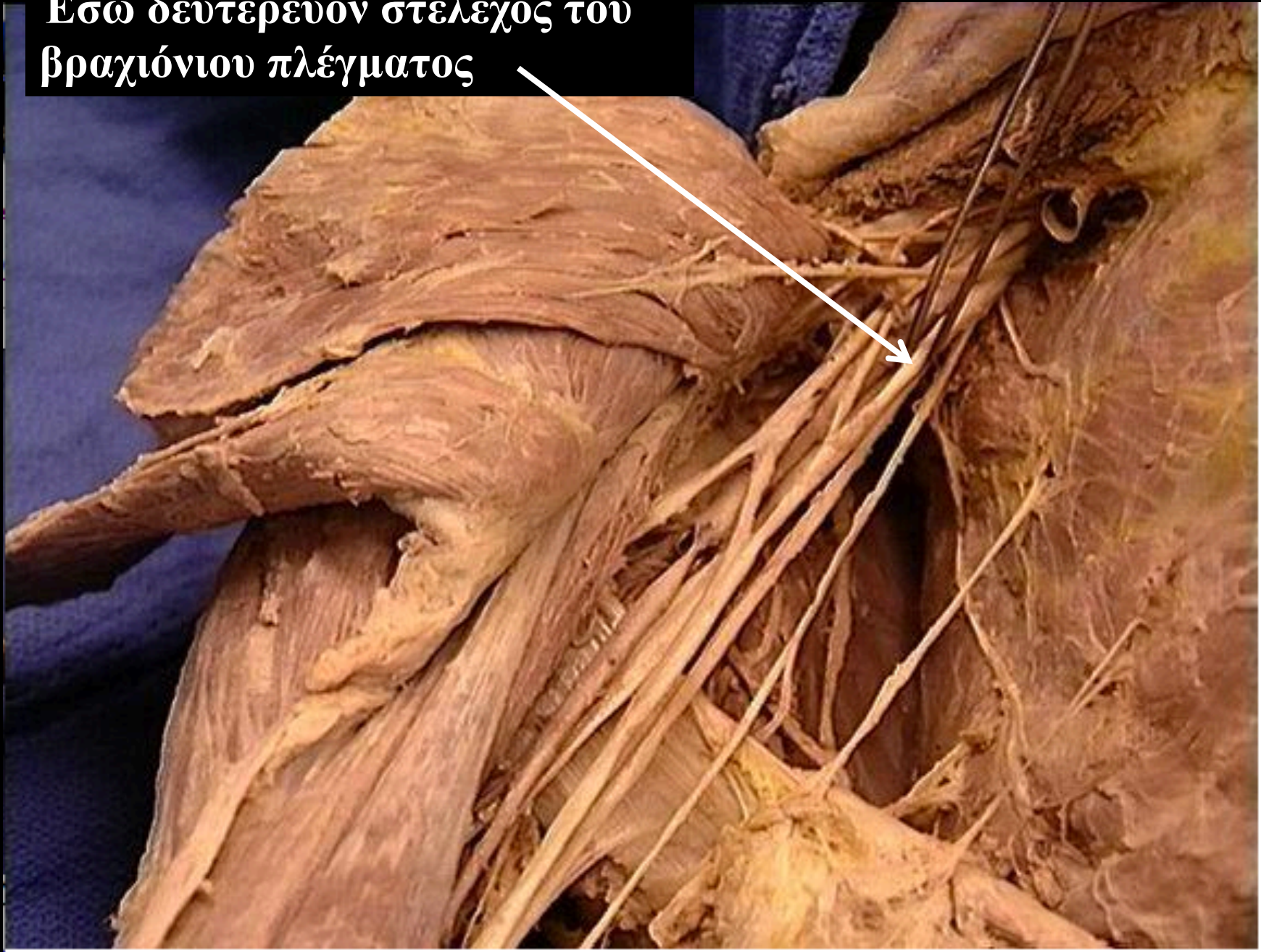

Οπίσθιο στέλεχος του
βραχιόνιου πλέγματος



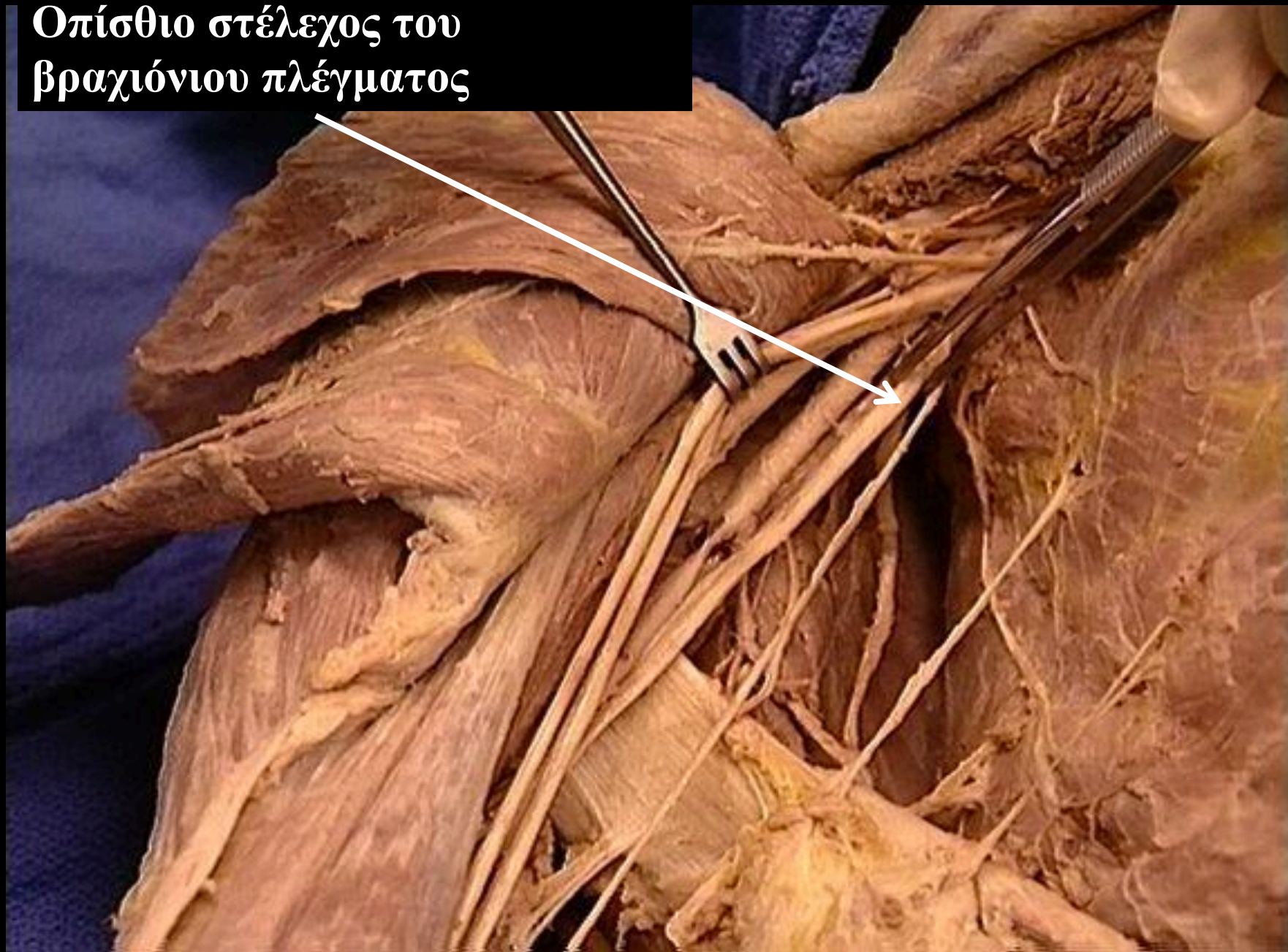

Ε. Τζόνσον, Αν. Καθηγήτρια

Μυοδερματικό νεύρο



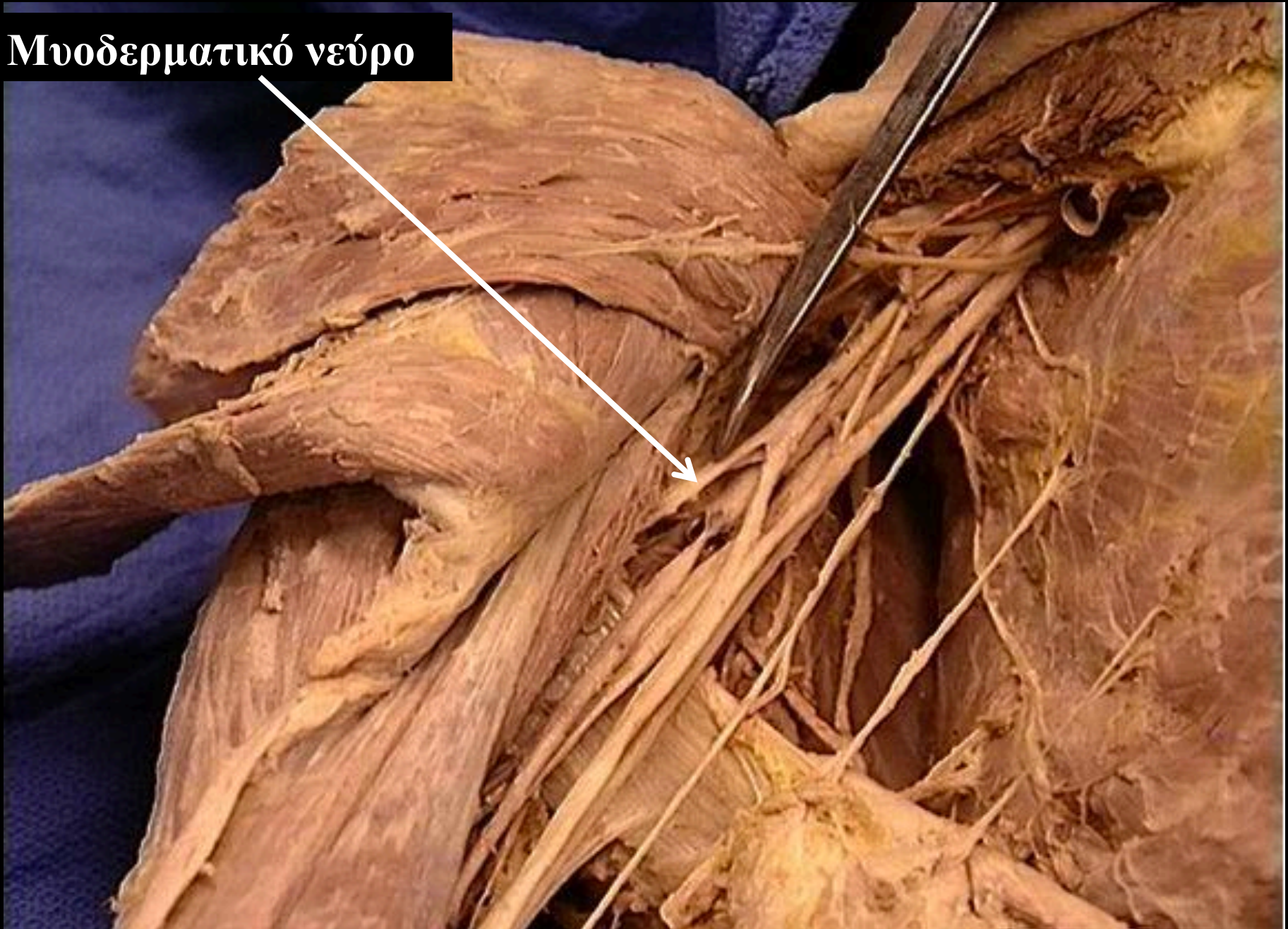

Ε. Τζόνσον, Αν. Καθηγήτρια

Κορακοβραχιόνιος μυς



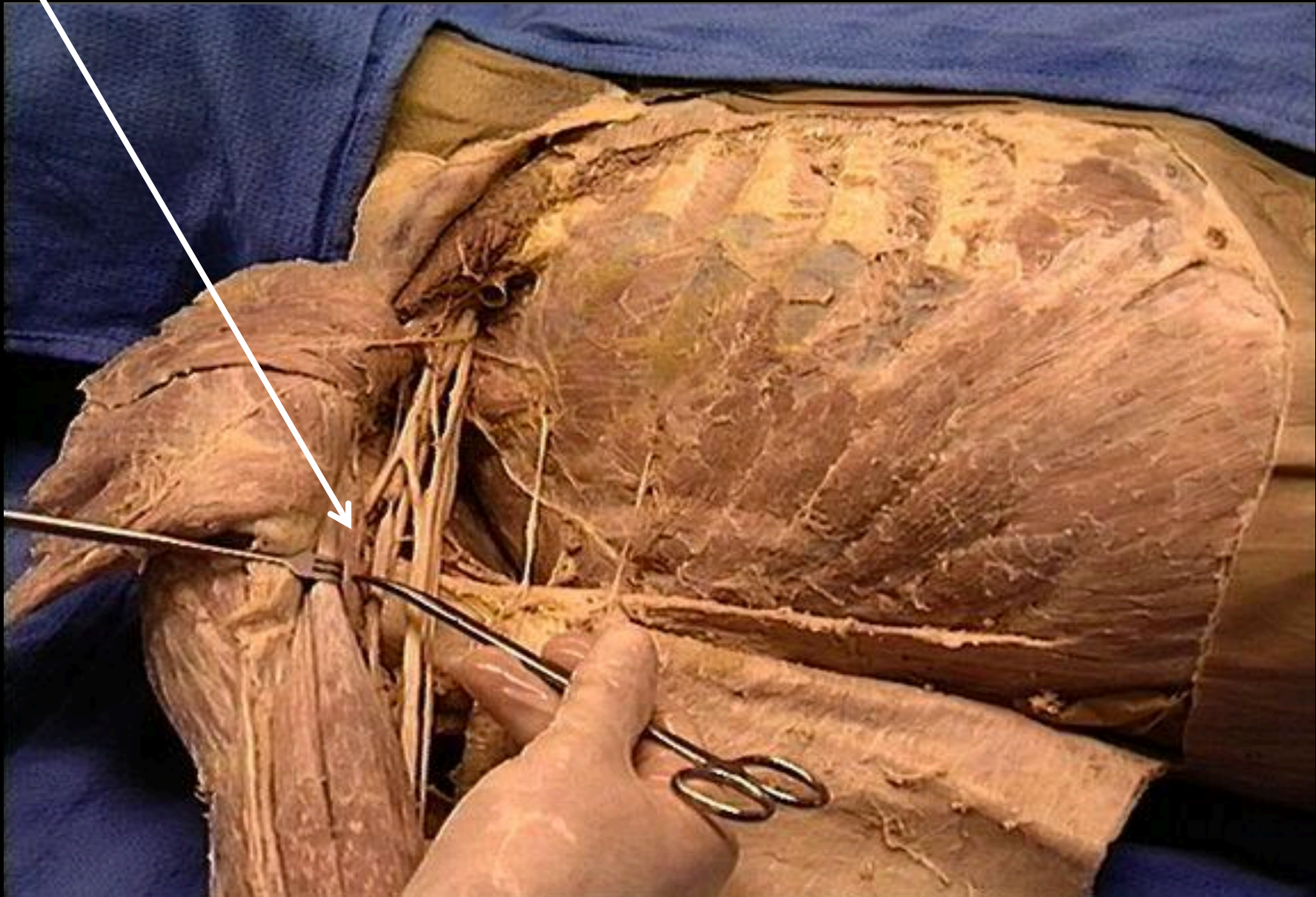

Μέσο νεύρο



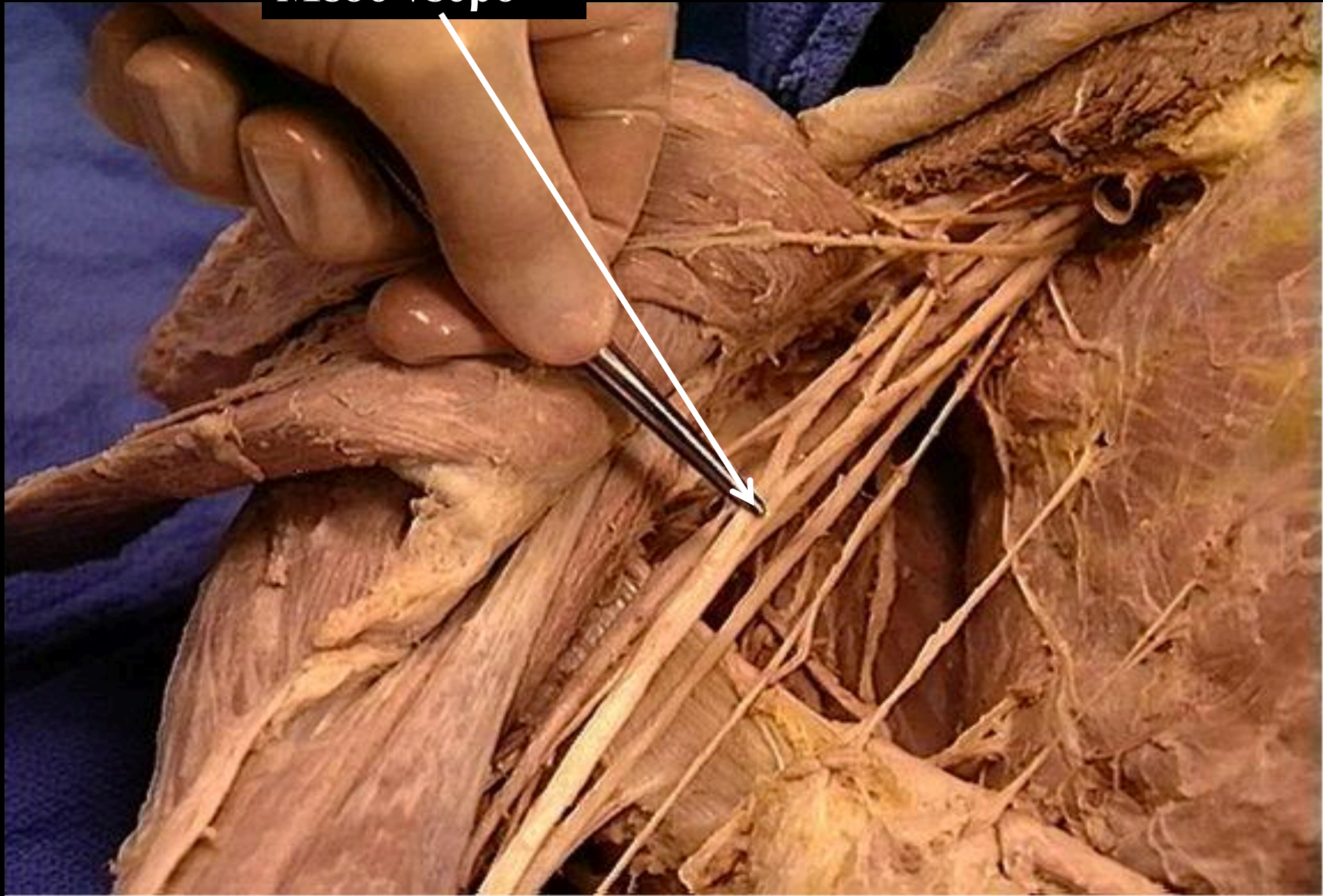

Ε. Τζόνσον, Αν. Καθηγήτρια

Έξω ρίζα μέσου νεύρου



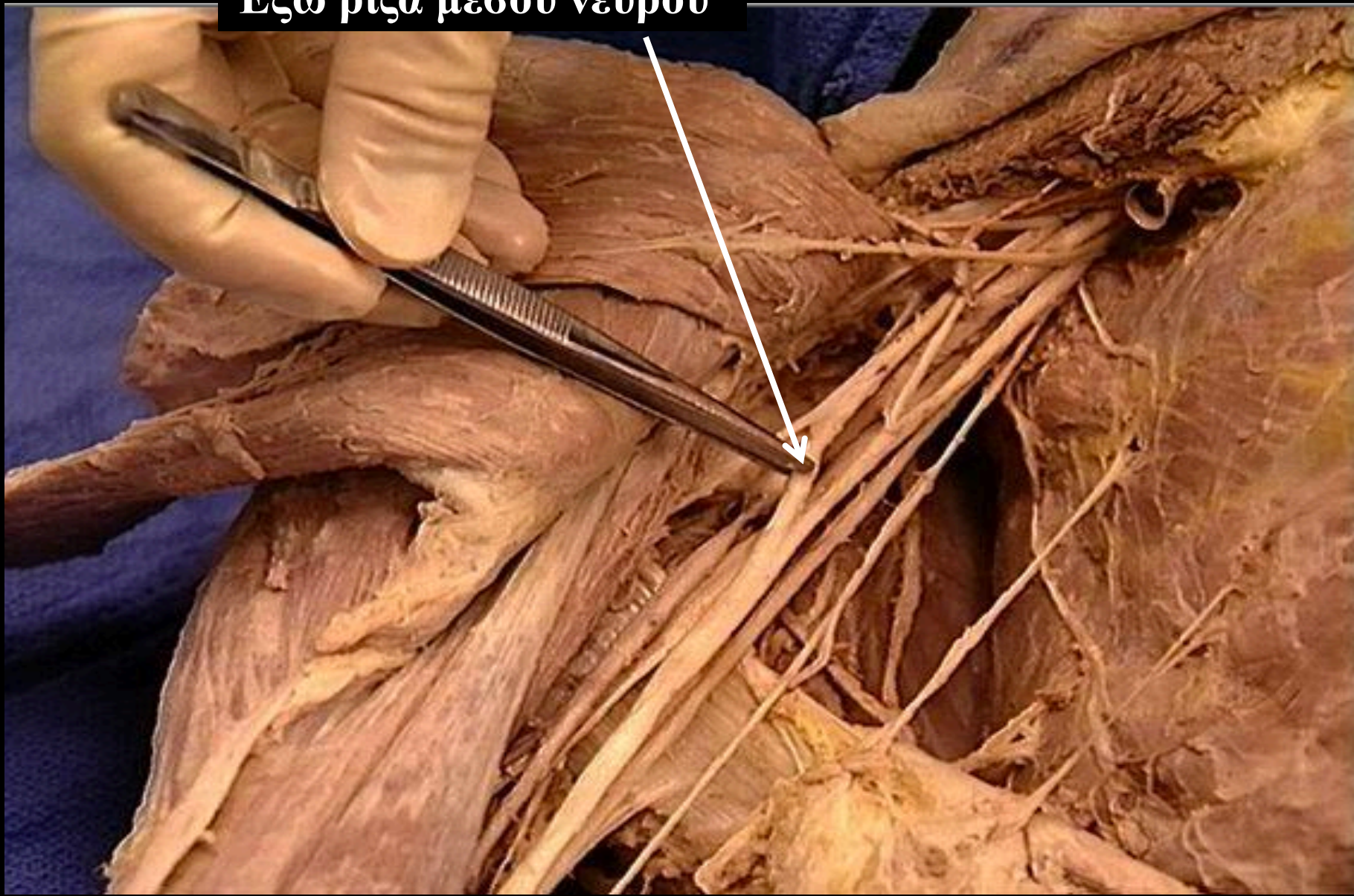

Έσω ρίζα μέσου νεύρου



Ε. Τζόνσον, Αν. Καθηγήτρια

Ωλένιο νεύρο

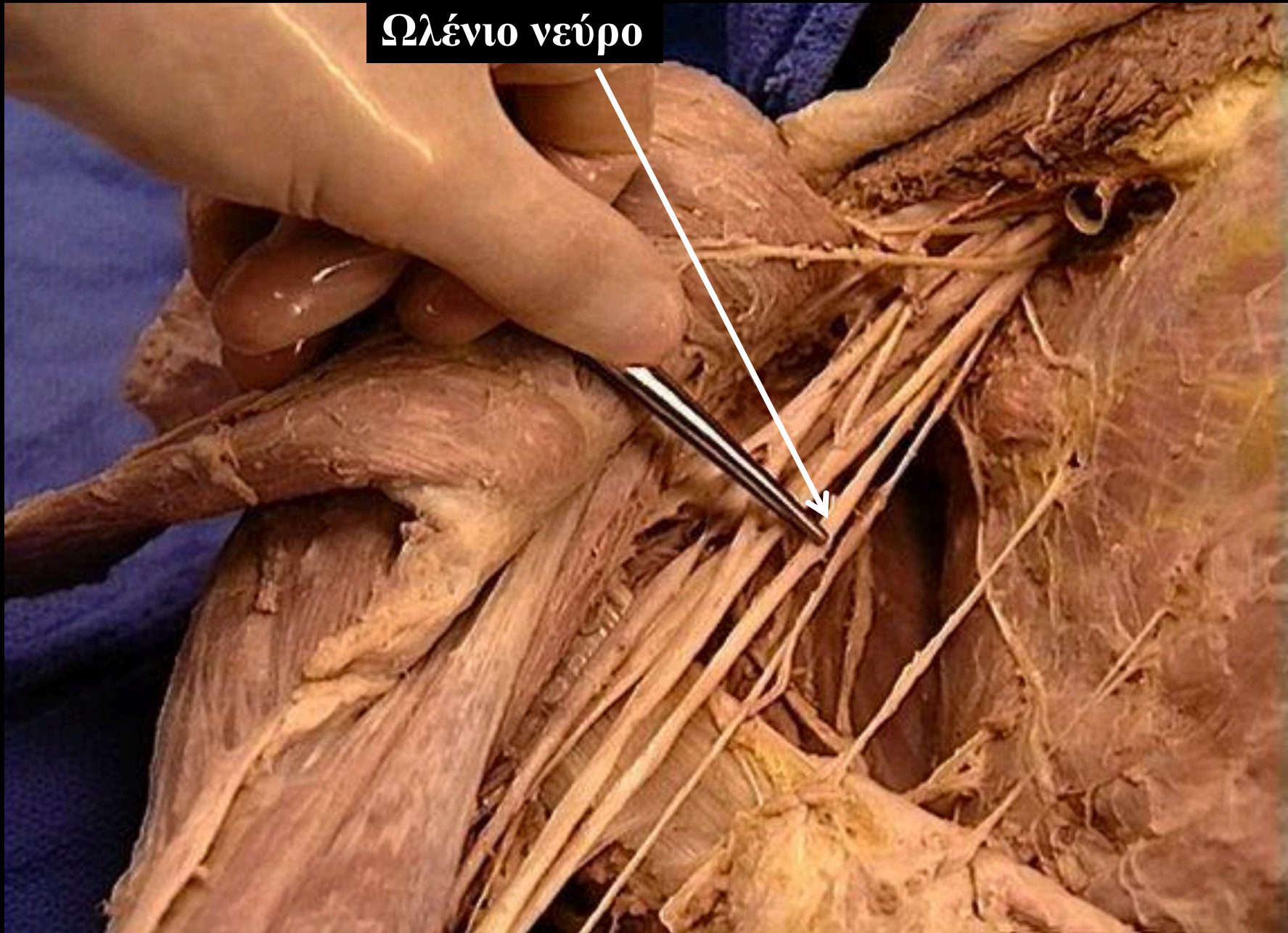

Ε. Τζόνσον, Αν. Καθηγήτρια

Έσω δερματικό νεύρο
του βραχίονα



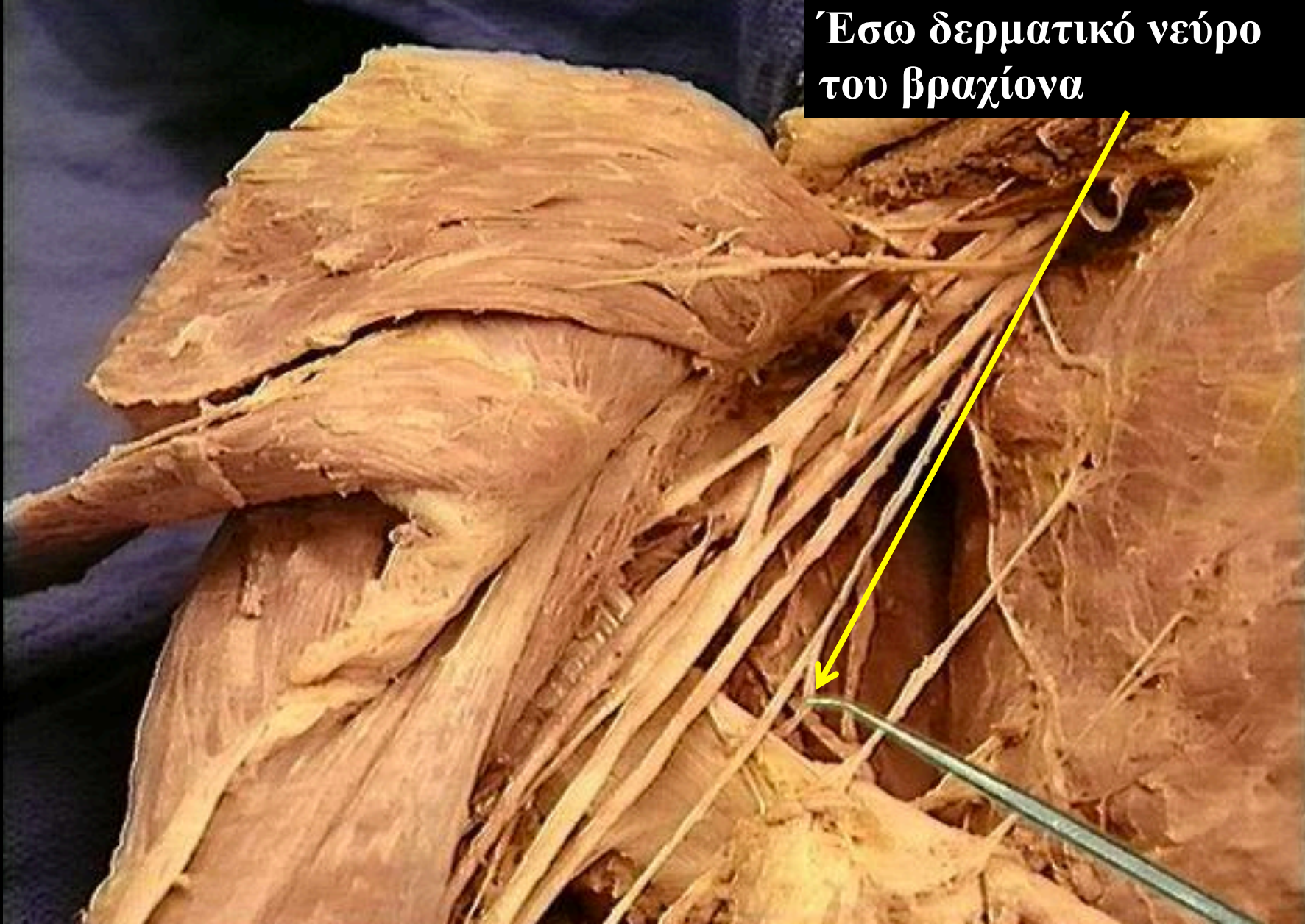

Μεσοπλευροβραχιόνιο νεύρου



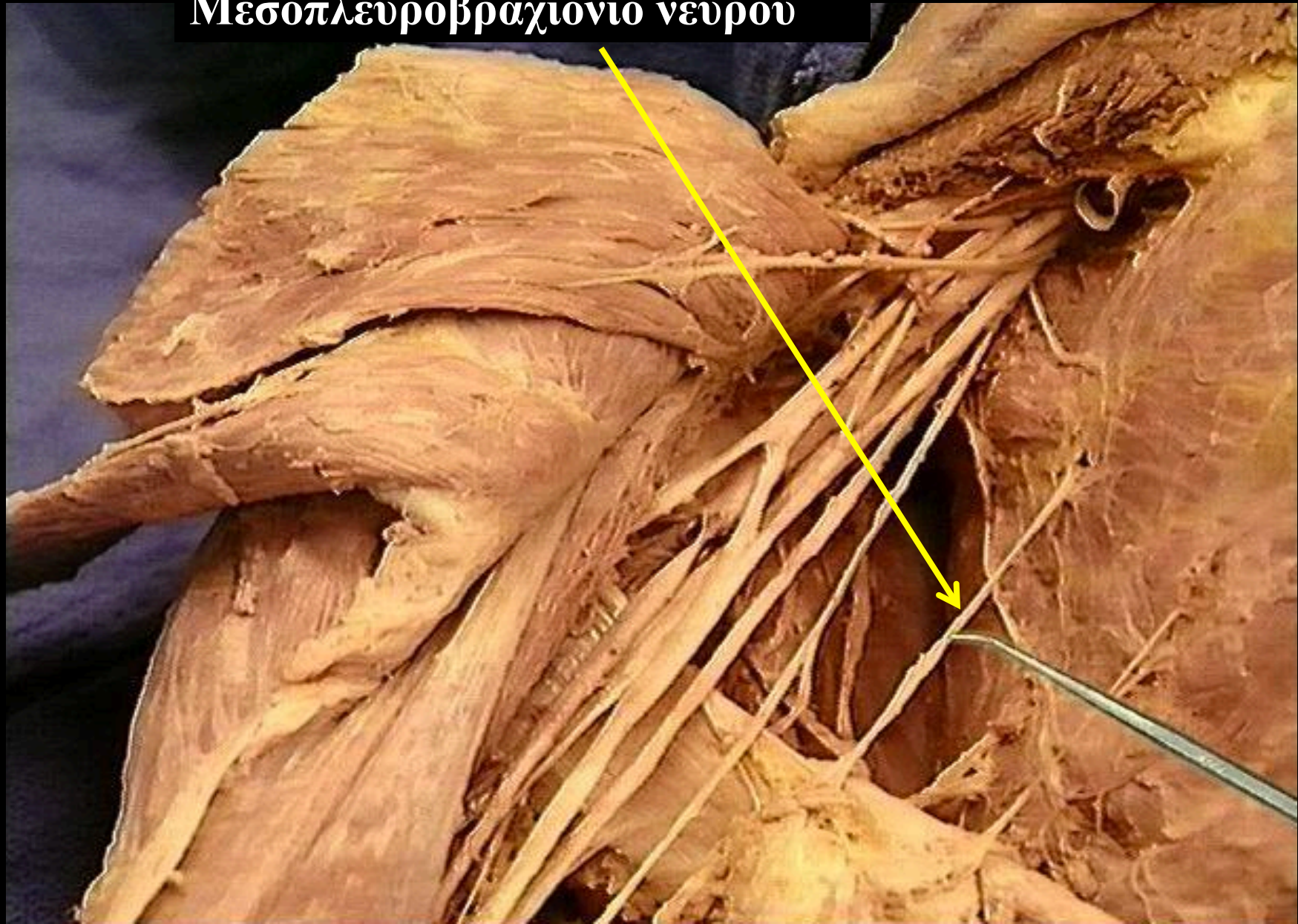

Οπίσθιο στέλεχος του
βραχιόνιου πλέγματος



Θωρακοραχιαίο (ή μέσο υποπλάτιο) νεύρο



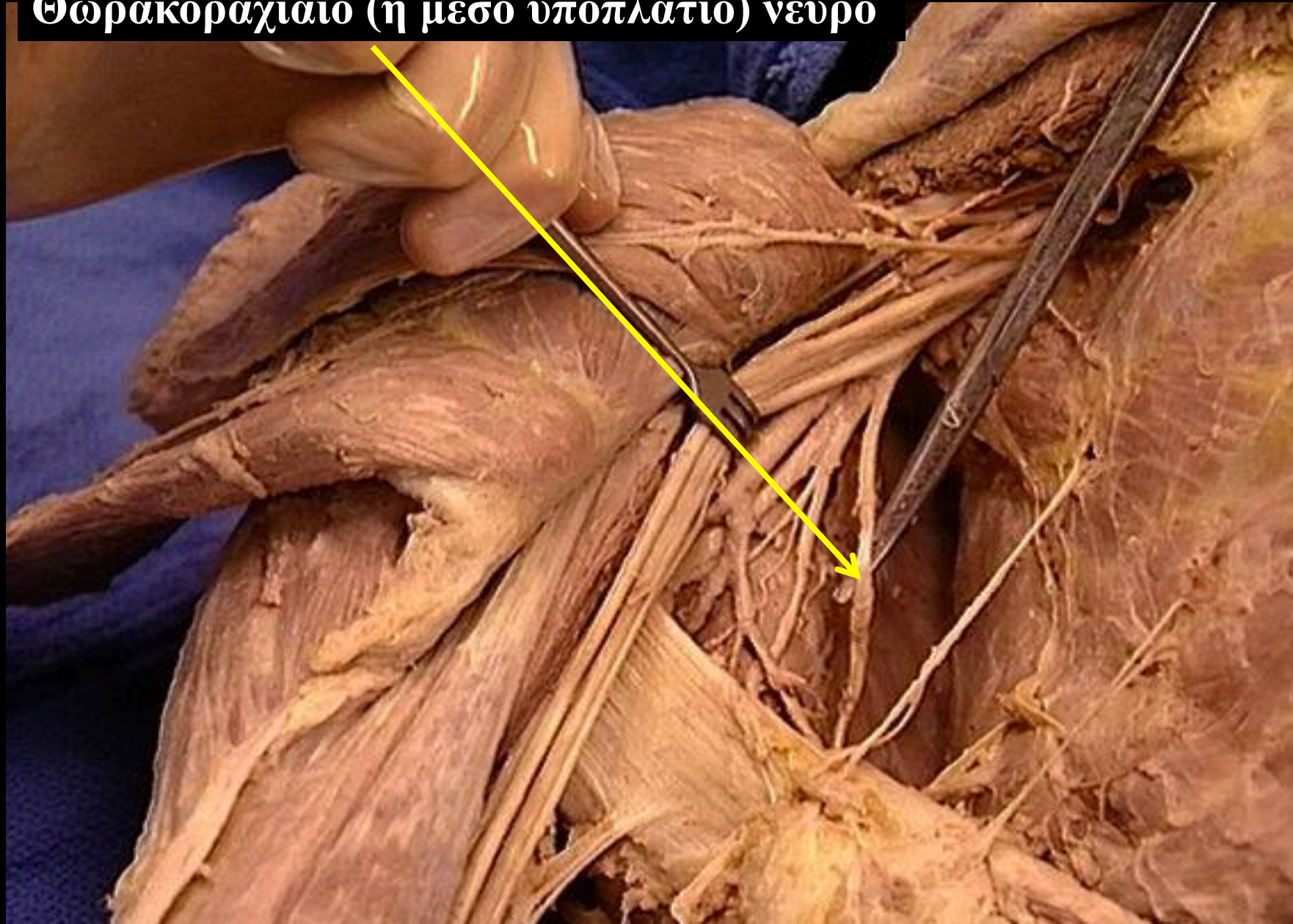

Κερκιδικό νεύρο



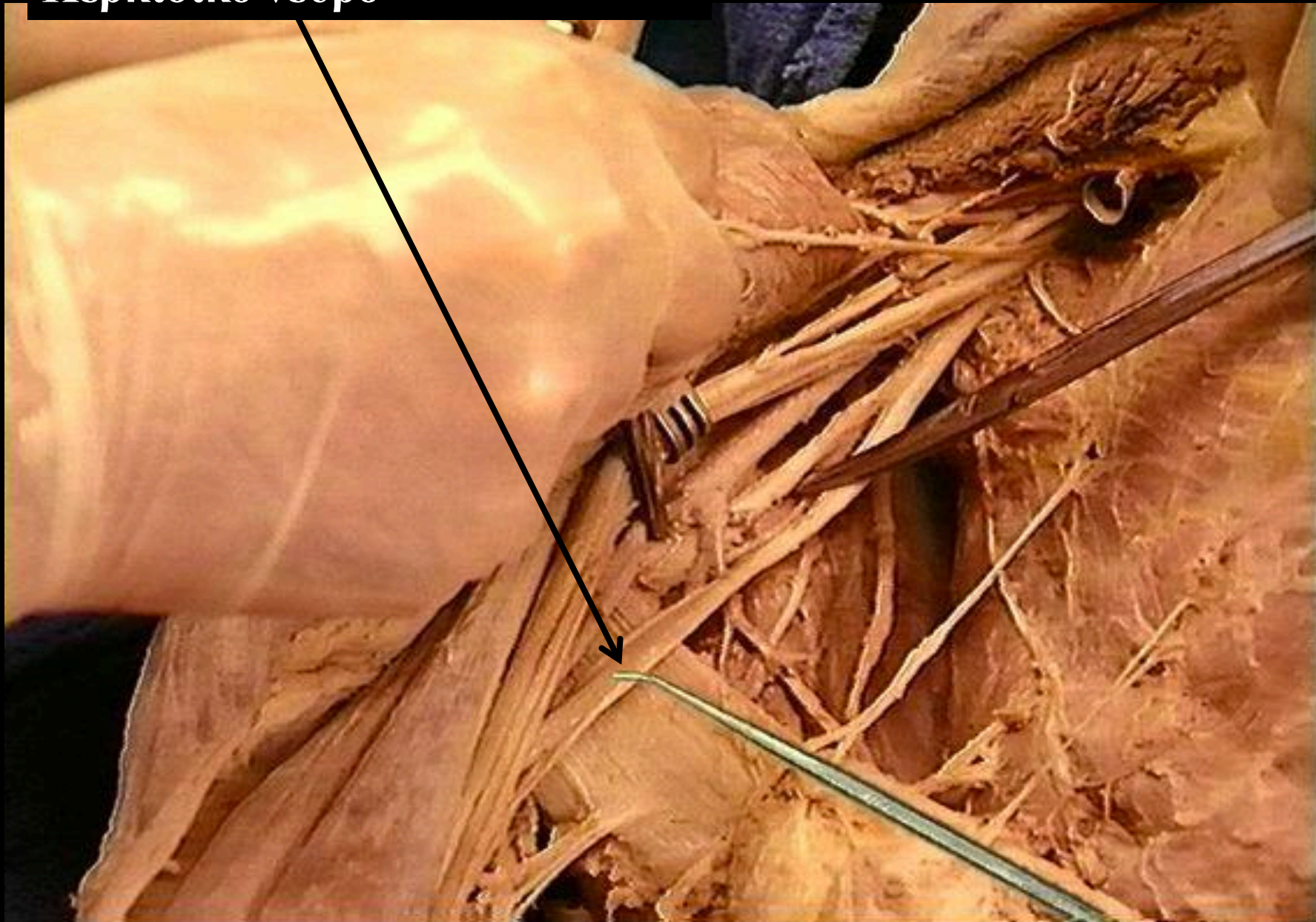

Μασχαλιαίο νεύρο



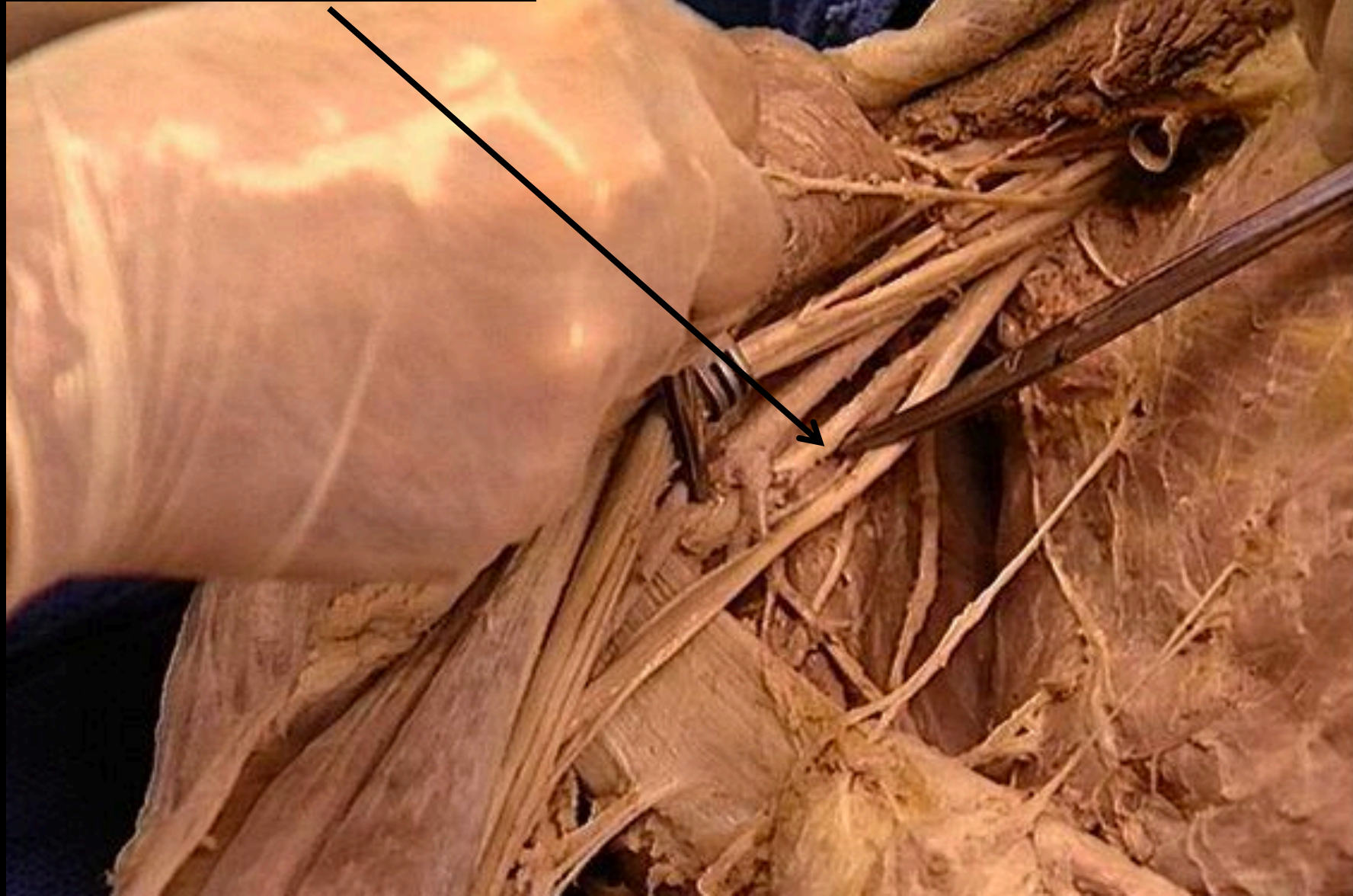

Μασχάλη

Πρόσθιο τοίχωμα

Ελάσσων
θωρακικός

**Έσω
τοίχωμα**



Μείζων
θωρακικός

κορακοβραχιόνιος

Πλεύρες
Μεσοπλεύριους μύες
Πρόσθιος οδοντωτός

Βραχεία κεφαλή
δικέφαλος
βραχιόνιος

**Οπίσθιο
τοίχωμα**

Υποπλάτιο

Μείζωνα στρογγύλο
Πλατύ ραχιαίο

