Φυσιολογική κύηση.
Χοριακές λάχνες Α΄
τριμήνου της κύησης,
με φυσιολογική, τρο-
φοβλαστική επένδυση.

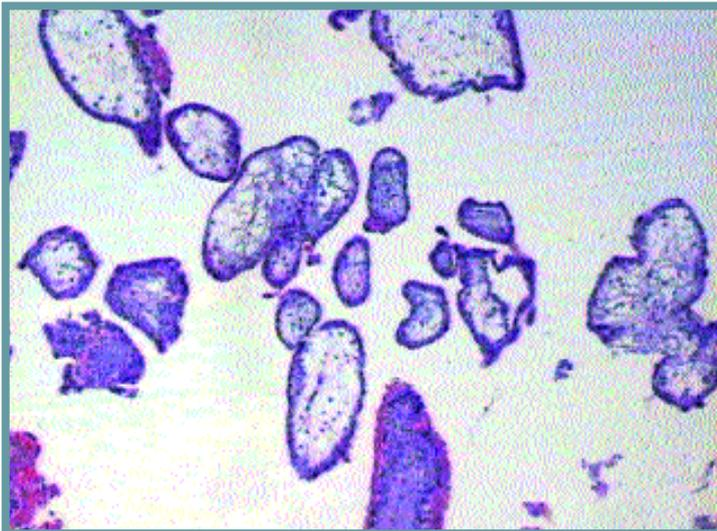

Φυσιολογική
κύηση. Φθαρτός
με αδένιο που
επενδύεται από
χαμηλό επιθήλιο.

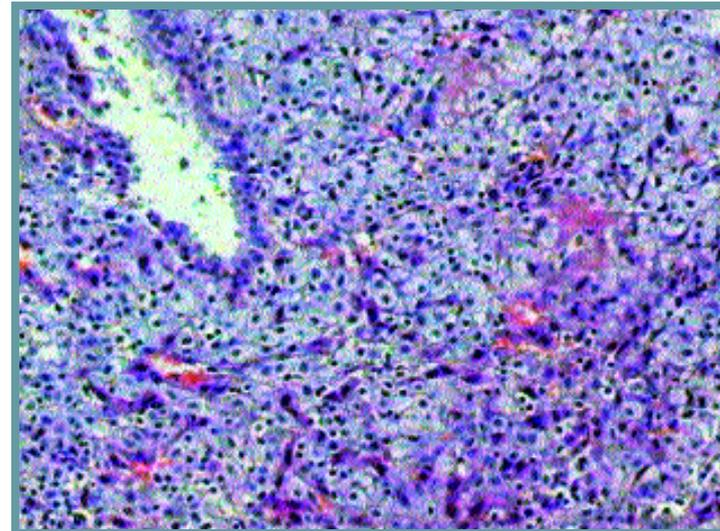

Μύλη κύηση.
Χοριακές λάχνες με
κυκλοτερή τροφοβλα-
στική υπερπλασία.





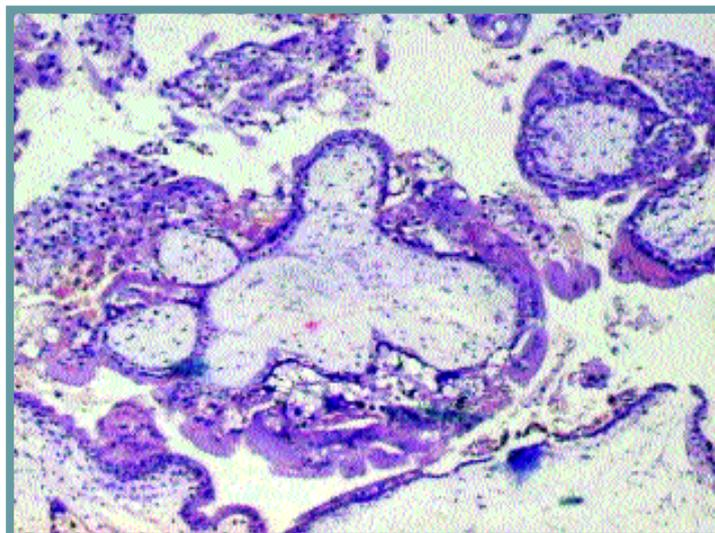

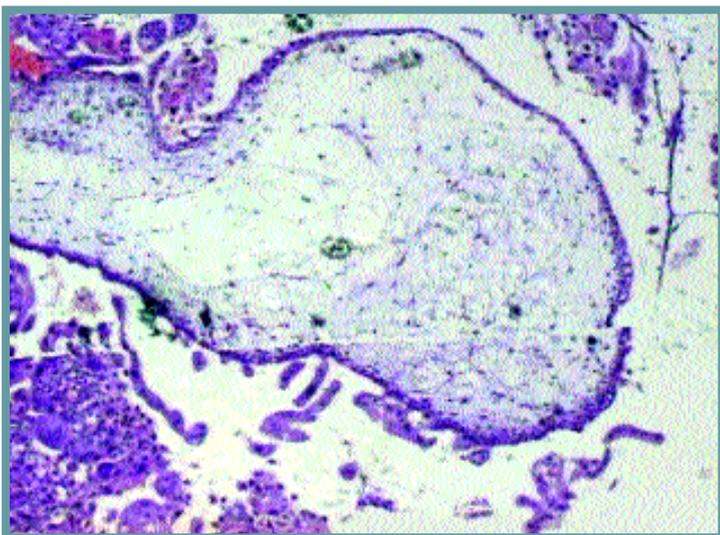

Μύλη κύηση.
Υδατιδόμορφος
χοριακή λάχνη με
κεντρική δεξαμενή.



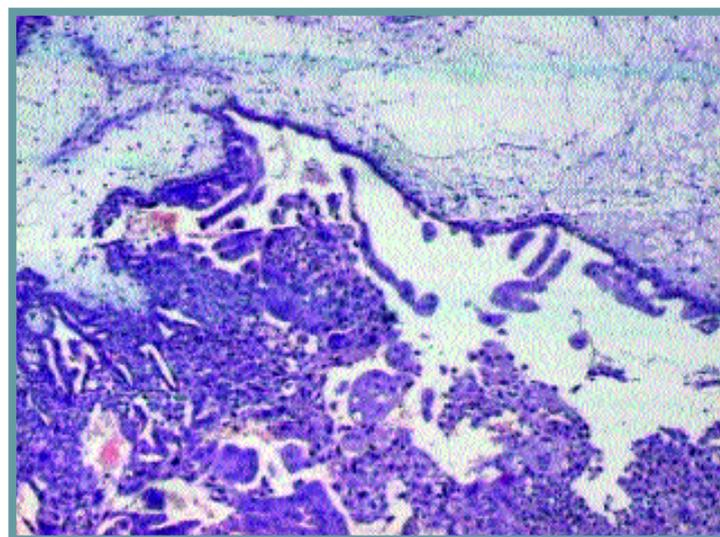

Μύλη κύηση.
Ατυπία και υπερπλασία
της τροφοβλάστης.